



JIAHUI HEALTH  
嘉会医疗

# HEALTH ASSESSMENT REPORT OVERVIEW

## 健康评估报告概览

吴蓉 RONG/WU

出生日期DOB: 1979-01-09

检查日期DOE: 2024-09-02

电话Contact No: 13701661757

MRN: 0021069355

地址/Address: 上海市徐汇区桂平路689号

电话/Tel: 021-53393121

# CATEGORY

## 报告目录

您的医疗报告分为以下几部分,方便您阅读。在您咨询医生的过程中收集具体细节,化验得出检验结果,如果您有需要,可以就检验报告单独咨询医生。

Your medical report is divided into the below sections for easy reading. The details are gathered from the medical information provided by you during the doctor consultation, the examination findings and the results from the tests performed. Should you prefer a review consultation your doctor would be able to go through the report with you personally.

|                             |    |
|-----------------------------|----|
| 个人信息 Basic Information      | 3  |
| 报告总结 Summary/Recommendation | 4  |
| 生命体征 Vital Signs            | 15 |
| 专科报告 Specialist Report      | 16 |
| 检查报告 Diagnostic Exams       | 20 |
| 化验报告 Laboratory             | 41 |



## 个人信息 Basic Information

### 基本信息 Basic Information

|                                 |                                                                                 |
|---------------------------------|---------------------------------------------------------------------------------|
| 姓名Name:                         | 吴蓉 RONG/WU                                                                      |
| 出生日期DOB:                        | 1979-01-09                                                                      |
| 年龄Age:                          | 45                                                                              |
| MRN:                            | 0021069355                                                                      |
| 性别Gender:                       | 女                                                                               |
| 电话Contact No:                   | 13701661757                                                                     |
| 健康评估套餐Health Assessment Report: | 2023-2024（新）发福利D套餐（17F）-已婚女<br>（CT/X光二选一、乳超/钼靶二选一2023-<br>2024（新）发福利女性生殖激素筛查加项包 |
| 检查日期Health Assessment Date:     | 2024-09-02                                                                      |



## 报告总结 Summary/Recommendation

### 建议小结 Summary

#### 1、重要异常结果和疑似高危结果，建议尽早就医检查治疗

##### 1.) 低血红蛋白 (Hgb: 88 g/L ↓) 及红细胞压积 (HCT: 0.29 L/L ↓)：中重度贫血

- 对照·2022-8-29：血红蛋白 (Hgb: 115 g/L) 及红细胞压积 (HCT: 0.35 L/L)，铁蛋白 17 ug/L，铁 15 umol/L

- 根据你此次你的实验室检查结果，显示你有中重度贫血，你此次的血清铁 (2.54 umol/L) 和铁蛋白 (8 ug/L) 都低于正常范围，贫血很可能是缺铁性贫血（如患有胃肠道疾病胃炎胃溃疡等或女性月经量过多时间过长都会引起身体缺血），或长期营养不良（如挑食、营养不均衡等），或肿瘤等。具体原因不明，体检时你否认头晕，心悸心慌等。我们已经于体检当日（2024-9-2）通过电话与你对上述情况进行了详细解释，并强烈建议你尽快随访血液专科或消化内科进一步评估和治疗。你表示同意，并表达自己会联系专科就诊随访。

- 若头晕加剧、过度乏力、胸闷胸痛气促等症状，建议及时就诊与急诊。

##### 2.) CA125升高：162.0U/mL ↑ (参考范围 0.0--35.0U/mL)

- 肿瘤糖类抗原只有大幅或呈现持续进展性上升时，才比较有确定的意义；另外，也有假阳性存在，正常人也可能有不明原因的轻度升高。糖类抗原125是卵巢癌细胞和一些正常组织细胞表面的蛋白质，它是抗原类蛋白的一种，也是研究最多的卵巢癌标记物。同时，其对卵巢上皮癌、宫颈癌、宫体癌、子宫内膜癌、胰腺癌、肺癌、胃癌、结/直肠癌、乳腺癌也有一定的阳性率。良性妇科病（盆腔炎、卵巢囊肿等）等也可出现不同程度的血清CA125含量升高。癌抗原125水平增高也见于月经、怀孕期。

- 鉴于你此次的CA125值比较高，大于三倍以上的正常值，建议你短期内咨询肿瘤血液科或消化科进一步评估。我们已经于体检当日（2024-9-2）通过电话与你对上述情况进行了详细解释，并强烈建议你尽快随访肿瘤血液专科或消化内科进一步评估和治疗。你表示同意，并表达自己会联系专科就诊随访。

#### 2、异常结果，建议短期内就诊复查



1.) C13呼气试验阳性: 66.8‰ ↑ (参考范围 <4.0‰)

- 您的C13呼气试验阳性, 提示您目前有很大可能存在幽门螺旋杆菌感染。幽门螺杆菌感染是最普遍的慢性细菌感染, 与消化性溃疡病、慢性胃炎、胃腺癌及胃黏膜相关淋巴组织淋巴瘤有关。建议注意饮食卫生及餐具消毒, 提倡分餐制。消化科或全科就诊咨询杀菌治疗。

3、可以明确诊断的疾病, 建议相关科室随访

详见如下

4、其他阳性结果和良性发现, 年度随访即可

详见如下

5、健康风险因素

详见如下

6、一些解释

详见如下

## 异常结果总结与建议 Summary and Recommendation

### ● 眼科三合一检查|Ophthalmology Check

眼科三合一检查:

屈光不正:

-建议控制用眼时间, 避免视疲劳

-若有视物模糊、眼睛干涩、眼睛疼痛等不适, 建议眼科就诊

### ● 头颅MRI检查, 平扫 (T)|MRI head, w/o contrast (t)

头颅MRI检查, 平扫 (T): 两侧额顶叶白质区点状缺血灶或脱髓鞘病变; 较前MRI (2022-8-29) 无明显变化; 余颅脑MRI平扫未见明显异常。

A few dots of ischemic or demyelinating lesions in the white matter area of bilateral frontal and parietal lobes, compared with the previous MRI dated Aug 29th, 2022, there was no

significant changes, and there is no other evident abnormalities indicated on the brain MRI without contrast.

#### 颅内缺血灶和脱髓鞘病变

- “较前MRI (2022-8-29) 无明显变化”
- 头颅MRI提示的颅内缺血灶和脱髓鞘病变在中老年体检中常能发现。脑部点状缺血灶是脑动脉细小分支闭塞后所形成的脑梗死病灶；脑白质点状脱髓鞘病变是神经组织和神经细胞受炎症损害后发生的局灶性病变。如果你没有任何神经系统症状，此次影像学可以做为基础影像，以便将来作比较。若您有头晕，肢体麻木，舌体强硬，口舌含糊等症状，或有其他疑问，请携带该头颅MRI平扫于神经内科进一步评估。
- 建议你控制血压、血糖和血脂，戒烟戒酒等高危因素进行预防治疗。

#### ● 甲状腺超声|Ultrasound thyroid

甲状腺超声：甲状腺结节（【3.1】mm），胶质囊肿可能，C-TIRADS 2类，良性（恶性可能0%）  
Thyroid nodule, probably colloid cyst, C-TIRADS category 2, benign (0% likelihood of malignancy)

#### 甲状腺结节，C-TIRADS 2类

- 建议12个月后复查甲状腺超声

#### ● 心电图常规|Electrocardiography, EKG/ECG, with interpretation and report

心电图常规：窦性心动过缓 Sinus Bradycardia;不完全性右束支传导阻滞 Incomplete right bundle branch block;ST段轻度压低（II III AVF V5 V6） Minimal ST depression (II III AVF V5 V6);

#### 窦性心动过缓

- 窦性心律是一种正常心律，小于60次/分的窦性心律称为窦性心动过缓。窦性心动过缓在健康者中为适应性反应，如睡眠时或规律运动人士。建议每年定期体检随访。
- 但如出现心悸、阵发性头晕、黑矇、持续的疲倦感、眩晕感或有不明原因晕厥史，以及运动后出现胸闷胸痛、呼吸困难等症状，及心率低于50次/分，建议及时全科/心内科就诊进一步检查评估可能原因。

#### 不完全性右束支传导阻

- 窦性心律是正常心律。右束支是心脏传导系统的一个分支。右束支传导阻滞可以发生在正常人群，也可以发生在结构性心脏病患者（主要累及右心室的疾病），包括肺源性心脏病、肺栓塞、心肌缺血/梗死、先天性心脏病等。其发生率随年龄增加而升高，它与心血管死亡和相关危险因素无显著相关性，提示它通常反映缓慢进展退行性疾病。
- 你此次心超检查未见明显异常，建议每年体检随访心电图。如有胸闷，胸痛等不适症状请及时于心内科就诊。

#### ● 心脏彩超|Echocardiography,with color flow doppler echocardiography



心脏彩超: 轻微到轻度二尖瓣反流  
轻度三尖瓣反流  
Slight to mild mitral regurgitation.  
Mild tricuspid regurgitation.

#### 二尖瓣反流（轻微到轻度）、三尖瓣反流（轻度）

- 二尖瓣/三尖瓣反流是由于二尖瓣/三尖瓣关闭不全引起。瓣膜反流由瓣膜关闭不全导致，老年人和有些健康人也可能有轻度反流，只有较重的反流才需要接受治疗，建议注意是否有相关不适表现，若有运动或体力劳动后出现呼吸困难、胸闷胸痛等，则及时心血管专科就诊。

#### ● 低剂量胸部CT, 平扫|Low dose CT, chest ,without contrast

低剂量胸部CT, 平扫: 综合本次(2024- 9 - 2)低剂量CT肺筛查影像表现结果，建议如下：  
左肺少许纤维灶，【余此次低剂量CT胸部筛查未见明显异常；Lung-RADS 1类】，随访【不需要】

Low Dose CT was performed for lung cancer screening on (2024- 9 - 2). Given the findings described above, the following recommendations are made for this patient:  
A few fibrosis in left lung, 【No evident abnormality indicated in rest low-dose CT chest screening; Lung-RADS category 1】，Need follow-up comparison: 【No】

#### 肺纤维灶

- 肺纤维灶通常是指可能以往肺部受到一些感染,自然愈合后遗留的纤维化病灶。纤维灶的范围一般比较小,基本上不会影响身体的,不需治疗。

#### ● 全腹部超声 (肝、胆、胰、脾、肾)|Ultrasound, abdominal (liver, gallbladder, pancreas, spleen, kidney), complete

全腹部超声 (肝、胆、胰、脾、肾): 胆囊壁高回声, 胆囊息肉样病变可能, 极低风险  
正常肝脏、胰腺、脾脏及双肾超声声像图  
The hyperechoic region on the gallbladder wall, probably polypoid lesion of the gallbladder, extremely low risk.  
Normal liver, pancreas, spleen and bilateral kidney ultrasound findings.

#### 胆囊息肉样病变可能

- 胆囊息肉是胆囊黏膜壁上的赘生物，胆囊息肉偶尔可引起类似于胆囊结石的症状（主要是右上腹痛，有时可放射到右肩部）或慢性消化不良性腹痛。通常为良性病变，但有恶变可能，建议每6到12月复查超声，如有息肉逐渐增大或合并其他问题，建议及时就诊普外科。

## ● 经阴道盆腔超声|Ultrasound, transvaginal

经阴道盆腔超声: 子宫肌层回声不均匀, 肌腺症可能

子宫肌层多发实性占位 (大者, 【26】mm×【14】mm×【28】mm), 肌瘤可能 (肌壁间, 浆膜下)

左卵巢内囊性回声 (【17】mm×【15】mm×【16】mm), 良性, 建议随访

正常右卵巢声像图表现

The heterogeneous appearance of the myometrium, considering of adenomyosis.

Multiple solid masses in the myometrium, considering of uterine leiomyomas (intramural, subserosal).

Cystic mass on the left ovary, benign, please follow up.

Normal appearance of right ovary on ultrasonography.

### 子宫肌腺症

- 子宫腺肌病是指有生长活性的子宫内膜出现在子宫肌层组织中。异位的子宫内膜组织引起周围子宫肌层缺血、纤维增生等。对生育期的女性, 可能引起月经过多及进行性加重的痛经, 伴子宫均匀增大。

- 若无不适, 年度随访即可。如果症状严重, 建议就诊妇科进一步治疗。

### 子宫肌瘤

- 子宫肌瘤是女性最常见的生殖系统良性肿瘤, 它的发病与雌激素和孕激素的变化规律相平行。子宫肌瘤可能引起的症状有月经过多、痛经、尿频、便秘和怀孕困难。绝大多数女性绝经后, 随着性激素水平降低, 子宫肌瘤相关的症状会缓解, 肌瘤会变小 (但并非所有女性都如此)。是否需要治疗通常视年龄、是否生育、有否出血导致贫血、肌瘤的大小、数量和位置来决定。

- 您的肌瘤若无症状, 建议您每年复查妇科B超随访即可。

- 若肌瘤有进行性扩大或有以上症状或有其他疑问, 请于妇科就诊。

### 左卵巢内囊性回声

- 卵巢囊肿通常是良性的卵巢肿瘤, 很多是因为卵泡和黄体发育过程中遇到障碍所致, 以育龄期女性最多见。大多数卵巢囊肿无症状, 如果囊肿较大则会引起腹胀、腰酸、尿频、便秘等压迫症状, 少数会影响月经, 巨大囊肿会腹部膨隆, 类似肥胖、妊娠改变, 还可引起气急、心慌等。

- 卵巢囊肿需要定期超声随访, 建议妇科门诊制定复查计划, 可能需要复查超声 (月经第六天经阴道盆腔) 进一步评估。

解释: 卵巢囊肿需要定期超声随访; 若囊肿直径大于5cm, 出现腹痛, 或短期内迅速增大, 伴CA125、CA199、AFP等肿瘤指标明显升高, 请及时至妇科就诊。

## ● 双侧乳腺超声|Ultrasound, breast, bilateral, complete

双侧乳腺超声: 双侧乳腺小肿块。--双侧乳腺 BI-RADS 3类, 良性可能大 (恶性可能性 > 0%但≤2%)  
Bilateral breast small masses.--Bilateral breast BI-RADS category 3, probably benign (> 0% but ≤ 2% likelihood of malignancy)



### 双侧乳腺肿块, BI-RADS 3级

- BI-RADS 3类, 为良性病变可能性大, 恶性可能性0%~2%。
- 建议6-12月随访复查。如有乳房皮肤改变、乳房疼痛不适、乳头血性溢液等, 请及时至全科或乳腺外科就诊。

### ● C13呼气试验|C13 Urea Breath Test

C13呼气试验: C13呼气试验结果 C13 UBT Result:阳性Positive  
C13呼气试验检测值 C13 UBT test value:66.8‰ ↑ (参考范围 <4.0‰)  
注释: :检测值2-6为临界值,建议随访或复查!

#### C13呼气试验阳性: 66.8‰ ↑ (参考范围 <4.0‰)

- 您的C13呼气试验阳性, 提示您目前有很大可能存在幽门螺旋杆菌感染。幽门螺旋杆菌感染是最普遍的慢性细菌感染, 与消化性溃疡病、慢性胃炎、胃腺癌及胃黏膜相关淋巴组织淋巴瘤有关。建议注意饮食卫生及餐具消毒, 提倡分餐制。消化科或全科就诊咨询杀菌治疗。

### ● 血脂肪代谢|LIPID PANEL

血脂肪代谢: 低密度脂蛋白胆固醇 Low Density Lipoprotein Cholesterol (LDL-c):3.83mmol/L ↑  
(参考范围 <3.40mmol/L)

|                                                                                    |      |    |              |
|------------------------------------------------------------------------------------|------|----|--------------|
| 甘油三酯   Triglycerides (Trig)                                                        | 0.41 | 正常 | <1.70 mmol/L |
| 高密度脂蛋白胆固醇   High Density Lipoprotein Cholesterol (HDL-c)                           | 1.26 | 正常 | >1.04 mmol/L |
| 非高密度脂蛋白胆固醇(计算值)   Non-High Density Lipoprotein Cholesterol (Non HDL-c), (Cal, ted) | 3.90 | 正常 | <4.10 mmol/L |

#### 低密度脂蛋白胆固醇: 轻度升高

- 您可通过以下措施一定程度地降低血脂: 减少食用红肉、奶油、油炸食品、乳酪和含大量饱和脂肪的其他食物, 避免饮用过多含糖饮料, 限制饮酒。增加活动量。
- 定期监测血脂指标, 随访全科或心内科, 评估心血管病风险。

解释:

低密度脂蛋白称为“坏”胆固醇, 与饮食和遗传因素均有关。高水平低密度脂蛋白可诱发动脉粥样硬化, 会增加您心血管问题的风险。

高密度脂蛋白胆固醇被称为“有益的”胆固醇, 因为高密度脂蛋白水平较高的人可能发生心脑血管事件的风险较低。

### ● 静脉全血计数|CBC, Complete Blood Count (Venous)



静脉全血计数: 白细胞 WBC: $3.42 \times 10^9/L$  ↓ (参考范围  $3.50--9.50 \times 10^9/L$ )  
血红蛋白 Hgb:88g/L ↓ (参考范围 115--150g/L)  
红细胞压积 HCT:0.29L/L ↓ (参考范围 0.35--0.45L/L)  
平均红细胞体积 MCV:63.8fL ↓ (参考范围 82--100fL)  
平均红细胞血红蛋白含量 MCH:19.5pg ↓ (参考范围 27.0--34.0pg)  
平均红细胞血红蛋白浓度 MCHC:306g/L ↓ (参考范围 316--354g/L)  
红细胞分布宽度,变异系数 RDW-CV:17.5% ↑ (参考范围 11.0--16.0%)  
血小板 PLT: $371 \times 10^9/L$  ↑ (参考范围  $125--350 \times 10^9/L$ )  
平均血小板体积 MPV:8.6fL ↓ (参考范围 9--13fL)

### 低血红蛋白 (Hgb: 88 g/L ↓) 及红细胞压积 (HCT: 0.29 L/L ↓) : 中重度贫血

- 对照·2022-8-29: 血红蛋白 (Hgb: 115 g/L) 及红细胞压积 (HCT: 0.35 L/L), 铁蛋白 17 ug/L, 铁 15 umol/L
- 根据你此次你的实验室检查结果, 显示你有中重度贫血, 你此次的血清铁 (2.54 umol/L) 和铁蛋白 (8 ug/L) 都低于正常范围, 贫血很可能是缺铁性贫血 (如患有胃肠道疾病胃炎胃溃疡等或女性月经量过多时间过长都会引起身体缺血), 或长期营养不良 (如挑食、营养不均衡等), 或肿瘤等。具体原因不明, 体检时你否认头晕, 心悸心慌等。我们已经于体检当日 (2024-9-2) 通过电话与你对上述情况进行了详细解释, 并强烈建议你尽快随访血液专科或消化内科进一步评估和治疗。你表示同意, 并表达自己会联系专科就诊随访。
- 若头晕加剧、过度乏力、胸闷胸痛气促等症状, 建议及时就诊与急诊。

#### 解释

- 世界卫生组织定义贫血为血红蛋白<120 g/L (女性) 或<130 g/L (男性)。常见的贫血原因包括营养缺乏 (如铁、维生素B12和叶酸缺乏), 急性或慢性出血, 骨髓问题, 慢性炎症, 慢性肾脏疾病。血红蛋白的作用是携带氧气到全身所有脏器组织。贫血患者血红蛋白减少, 会引起组织缺氧, 对全身各系统脏器均会产生影响。贫血可能导致头晕、乏力、气促等症状。

### ● 铁蛋白|FER, Ferritin

铁蛋白: 铁蛋白 Ferritin:8ug/L ↓ (参考范围 15--150ug/L)

#### 铁蛋白低

- 铁蛋白测试显示你的血液铁蛋白水平低于正常, 这表明你身体的铁储备低, 你缺铁。可能这是造成你贫血的原因。

### ● 总铁结合力|Tibc, Iron Binding Capacity

总铁结合力: 铁饱和度 (计算值) Iron Saturation, (Cal,tcd):3% ↓ (参考范围 20--55%)  
铁 Iron (Fe):2.54umol/L ↓ (参考范围 5.83--34.50umol/L)  
不饱和铁结合力 Unsaturated Iron Binding Capacity (UIBC):72.2umol/L ↑ (参考范围 24.2--70.1umol/L)



总铁结合力: 铁饱和度 (计算值) Iron Saturation, (Cal,tcd):3% ↓ (参考范围 20--55%)  
铁 Iron (Fe):2.54umol/L ↓ (参考范围 5.83--34.50umol/L)  
不饱和铁结合力 Unsaturated Iron Binding Capacity (UIBC):72.2umol/L ↑ (参考范围 24.2--70.1umol/L)

#### 铁饱和度低， 不饱和铁结合力升高

- 一般来说，造成铁饱和度降低、不饱和铁结合力升高的主要原因是缺铁性贫血（如患有胃肠道疾病胃炎胃溃疡等或女性月经量过多时间过长都会引起身体缺血），或长期营养不良（如挑食、营养不均衡等）也会导致铁饱和度降低。
- 你此次体内的铁和铁蛋白含量都低于正常范围。
- 建议随访血液科或全科医生进一步评估。

### ● 血流变检测|Blood Viscosity

血流变检测: 全血低切粘度1/s Whole Blood Low Shear Viscosity(1/s):21.33mPa.s ↑ (参考范围 13.79--20.13mPa.s)  
血浆粘度 Plasma viscosity:1.86mPa.s ↑ (参考范围 1.26--1.70mPa.s)  
红细胞压积 HCT:0.29L/L ↓ (参考范围 0.35--0.45L/L)  
全血还原粘度(低切) Low Shear Rate:67.14mPa.s ↑ (参考范围 26.87--53.91mPa.s)  
全血高切相对指数 High Shear Rate:1.95 ↓ (参考范围 1.98--3.67)

#### 血流变检测：用于检测血液的黏稠度

- 你的血流变检测基本正常除全血低切粘度、血浆粘度、全血还原粘度(低切)及全血高切相对指数轻微变化，具体原因不明。可考虑2~4周后复查，若仍有异常，建议随访血液科进一步评估。
- 建议注意饮食清淡、避免油腻性食物、避免脱水，适当运动，进食新鲜的水果、蔬菜等。

### ● 维生素B12|Vitamin B12

维生素B12: 维生素B12 Vitamin B12: 809pg/mL ↑ (参考范围 197--771pg/mL)

#### 维生素B12增多：轻度

- 维生素B12又叫钴胺素，主要来源于食物，比如动物肝脏，乳制品等等。能够帮助制造红细胞，同时可以帮助维持神经功能健康。维生素B12轻度高于正常水平没有太多临床意义，建议平衡饮食，避免另外补充维生素B12。

### ● 糖类抗原125|Ca125

糖类抗原125: 糖类抗原125 Carbohydrate Antigen 125 (CA125):162.0U/mL ↑ (参考范围 0.0--35.0U/mL)



### CA125升高: 162.0 U/mL ↑ (参考范围 0.0--35.0U/mL)

- 对照2022-8-29: CA125 56.40 U/mL ↑
- 肿瘤糖类抗原只有大幅或呈现持续进展性上升时, 才比较有确定的意义; 另外, 也有假阳性存在, 正常人也可能有不明原因的轻度升高。糖类抗原125是卵巢癌细胞和一些正常组织细胞表面的蛋白质, 它是抗原类蛋白的一种, 也是研究最多的卵巢癌标记物。同时, 其对卵巢上皮癌、宫颈癌、宫体癌、子宫内膜癌、胰腺癌、肺癌、胃癌、结/直肠癌、乳腺癌也有一定的阳性率。良性妇科病(盆腔炎、卵巢囊肿等)等也可出现不同程度的血清CA125含量升高。癌抗原125水平增高也见于月经、怀孕期。
- 鉴于你此次的CA125值比较高, 大于三倍以上的正常值, 建议你短期内咨询肿瘤血液科或消化科进一步评估。我们已经于体检当日(2024-9-2)通过电话与你对上述情况进行了详细解释, 并强烈建议你尽快随访肿瘤血液专科或消化内科进一步评估和治疗。你表示同意, 并表达自己会联系专科就诊随访。

### ● 甲胎蛋白|AFP, Alpha - Fetoprotein

甲胎蛋白: 甲胎蛋白 Alpha - Fetoprotein (AFP): 8.3ng/mL ↑ (参考范围 ≤7.0ng/mL)

#### 甲胎蛋白升高

- 肿瘤标志物只有大幅或呈现持续进展性上升时, 才比较有确定的意义; 另外, 也有假阳性存在, 正常人也可能有不明原因的轻度升高。AFP在部分肿瘤患者(如肝癌以及胃癌、胆管癌、畸胎瘤、生殖系统肿瘤等)中表现为异常升高, 另外肝炎、肝硬化、妊娠等情况也会有升高。
- 建议1-3个月复查, 如多次检测值持续进行性升高, 肿瘤科就诊咨询。

### ● 糖类抗原19-9|Ca19 - 9, Carbohydrate Angtigen 19 - 9

糖类抗原19-9: 糖类抗原19-9 Carbohydrate Antigen 19-9 (CA199):28.0U/mL ↑ (参考范围 0.0--27.0U/mL)

#### CA199升高

- CA199被认为与胰腺癌、卵巢癌等肿瘤复发、转移相关。但肿瘤糖类抗原只有大幅或呈现持续进展性上升时, 才比较有确定的意义; 另外, 也有假阳性存在, 正常人也可能有不明原因的轻度升高。胰腺炎、胆道梗阻, 肠道炎症性疾病等也会导致CA199增高。
- 建议1-3个月复查。如果持续进行性增高,建议全科或腹部外科完善进一步检查。

### ● 肿瘤特异性生长因子|TSGF, Tumor-Specific Growth Factor

肿瘤特异性生长因子: 恶性肿瘤特异生长因子 Tumor Specific Growth Factor: 66.00U/mL ↑ (参考范围 0--64U/mL)



### 恶性肿瘤特异生长因子: 偏高, 轻度

- 研究认为, 肿瘤特异性生长因子(TSGF)是一种促进肿瘤和其外周血毛细血管增殖并可释放到外周血中的生长因子, 在恶性肿瘤早期患者血液中它的含量明显升高。导致肿瘤特异性生长因子偏高的原因比较多, 肿瘤标志物只有大幅或呈现持续进展性上升时, 才比较有确定的意义; 另外, 也有假阳性存在, 轻度升高也可见于非肿瘤性病变或正常人。
- 建议1-3个月复查, 如多次检测值持续进行性升高, 或若有进一步疑问, 建议随访肿瘤科就诊咨询。

### ● 分泌物湿片镜检|Microscope Exam, Wet Prep Or Wet Mount

分泌物湿片镜检: 清洁度 Clear:IV  
真菌 Fungus:阴性Negative  
滴虫 Trichomonas:阴性Negative

### ● 尿常规分析|Urinalysis

尿常规分析: 颜色 Color:琥珀色Amber  
白细胞酯酶 Leukocyte Esterase:阴性Neg  
尿亚硝酸盐 Nitrite:阴性Neg  
尿蛋白 Protein:阴性Neg  
尿酮体 Ketone:10(+/-)  
尿糖 Glucose:正常Norm  
尿胆原 Urobilinogen:正常Norm  
尿胆红素 Bilirubin:阴性Neg  
潜血 Occult Blood:阴性Neg  
浊度 Turbidity:微浊 Hazy  
鳞状上皮细胞 Epithelial Cell:32.34p/uL ↑ (参考范围 0.00--5.00p/uL)  
结晶 Crystals:8.58p/uL ↑ (参考范围 0.00--6.00p/uL)

#### 尿酮体阳性

- 您此次的尿酮体阳性可能与空腹检查有关。无需处理。

#### 尿鳞状上皮细胞增加

- 单独的尿鳞状上皮细胞增加可能来自于标本的污染(如生殖道分泌物)。若您目前无尿频尿痛等症状, 无需治疗。请多饮水, 注意休息, 勿劳累。建议2周后复查尿常规。若有新发的尿频尿急尿痛等症状, 建议及时于全科或肾内科就诊, 明确病因和治疗。

#### 尿结晶阳性

- 尿结晶可能会有尿路结石的风险, 建议平日需多饮水(每日2-2.5L), 均衡饮食, 适量增加新鲜水果、蔬菜摄入, 避免摄入过多草酸、维生素C、动物蛋白, 避免过量补钙。每年复查肾脏超声。



报告医生Reported by: 王慧婷 

审核医生Reviewed by: 江咏梅 

全科随访医生Family Doctor: JIANHONG HUA 



## 生命体征 Vital Signs

| 项目名称 Entry Name            | 结果 Result  | 参考值 RV       |
|----------------------------|------------|--------------|
| 体温 Temperature             | 36.6°C     | <37.3        |
| 脉搏 Pulse                   | 64bpm      | 60-100       |
| 呼吸 RR                      | 17/min     | 12-20        |
| 血压（收缩压/舒张压） Blood Pressure | 110/77mmHg | 90-130/60-80 |
| 腰围 Waist                   | 59cm       | 男<90;女<85    |
| 身高 Height                  | 166.3cm    |              |
| 体重 Weight                  | 52.2kg     |              |
| 体重指数 BMI                   | 18.87      | 18.5-24.0    |
| 体表面积 BSA                   | 1.55m²     |              |



## II 专科报告

## Specialist Report

### 全科整体评估 Family Medicine Examination

| 项目名称 Entry Name             | 结果 Result                   |
|-----------------------------|-----------------------------|
| 颈部 Neck                     | 详见外科检查。                     |
| 胸部 Chest                    | 胸廓：未见明显畸形，无明显压痛。<br>详见内科检查。 |
| 腹部 Abdomen                  | 详见内科检查。                     |
| 脊柱、四肢关节 Skeleton            | 详见外科检查。                     |
| 皮肤 Skin                     | 未见皮疹。                       |
| 肛门 Rectal Exam              | 详见外科检查。                     |
| 耳鼻喉 ENT Exam                | 详见耳鼻喉检查。                    |
| 乳腺检查 Breast Exam            | 详见外科检查。                     |
| 妇科检查 Gynecology Pelvic Exam | 详见妇科检查。                     |
| 其他 Others                   | N/A                         |
| 小结 Conclusion               | 体检未见明显异常                    |

检查者 Reported By: JIANHONG HUA

检查时间 Check Time: 2024-09-02 13:58

### 内科检查 Internal Medicine Examination

| 项目名称 Entry Name       | 结果 Result      |
|-----------------------|----------------|
| 肠鸣音 Bowel sound       | 正常             |
| 心脏 Heart auscultation | 心律齐，各瓣膜区未闻及杂音  |
| 肺部 Lung auscultation  | 两肺呼吸音清，未闻及干湿啰音 |



| 项目名称 Entry Name         | 结果 Result   |
|-------------------------|-------------|
| 腹部 Abdomen Exam         | 软, 无压痛, 无包块 |
| 肝脾 Liver Spleen         | 肋下未及        |
| 足背动脉 Dorsal pedal pulse | 正常          |
| 小结 Conclusion           | 体检未见明显异常    |

检查者 Reported By:王慧婷

王慧婷

检查时间 Check Time:2024-09-02 13:58

## 外科检查 General Surgery Examination \*

| 项目名称 Entry Name      | 结果 Result  |
|----------------------|------------|
| 其他 Others            | 无          |
| 肛检 Rectal Exam       | 被检者拒绝肛指检查。 |
| 乳腺 Breasts           | 正常         |
| 四肢关节 Musculoskeletal | 正常         |
| 脊柱 Spine             | 正常         |
| 甲状腺 Thyroid          | 无明显肿大      |
| 淋巴结 Lymph            | 未及肿大       |
| 小结 Conclusion        | 体检未见明显异常   |

检查者 Reported By:周宏

周宏

检查时间 Check Time:2024-09-02 13:58

## 妇科检查 Gynecology Examination

| 项目名称 Entry Name | 结果 Result |
|-----------------|-----------|
| 其他 Others       | N/A       |



| 项目名称 Entry Name | 结果 Result |
|-----------------|-----------|
| 外阴 Vulva        | 正常        |
| 分泌物 Discharge   | 正常        |
| 宫颈 Cervix       | 正常        |
| 子宫 Uterus       | N/A       |
| 附件 Ovaries      | N/A       |
| 小结 Conclusion   | 体检未见明显异常  |

检查者 Reported By: 崔华淑

崔华淑

检查时间 Check Time: 2024-09-02 13:58

## 眼科三合一检查 Ophthalmology Check

| 项目名称 Entry Name               | 结果 Result       | 参考值 RV           |
|-------------------------------|-----------------|------------------|
| 视力（右眼） Vision Acuity(OD)      | 矫正视力0.6         | 异常Abn $\geq 0.8$ |
| 视力（左眼） Vision Acuity(OS)      | 矫正视力1.0         | $\geq 0.8$       |
| 电脑验光（右眼） Auto-refraction (OD) | -3.25/-1.75*45  |                  |
| 电脑验光（左眼） Auto-refraction (OS) | -3.00/-2.00*150 |                  |
| 眼压（右眼） IOP(NCT)(OD)           | 10.3mmHg        | 10-21            |
| 眼压（左眼） IOP(NCT)(OS)           | 11.0mmHg        | 10-21            |

检查者 Reported By: 蔡军

蔡军

检查时间 Check Time: 2024-09-02 13:02



## 耳鼻喉检查 ENT Examination

| 项目名称 Entry Name | 结果 Result                  |
|-----------------|----------------------------|
| 耳 Ear           | 双侧耳道通畅，鼓膜完整                |
| 鼻 Nose          | 双侧鼻腔黏膜光滑，双中鼻道未见明显脓涕及新生物    |
| 口咽 Oropharynx   | 口咽黏膜光滑，双侧扁桃体不大。悬雍垂、软腭未见异常。 |
| 其他              | 无                          |
| 小结 Conclusion   | 体检未见明显异常                   |

检查者 Reported By: 冉鹏

检查时间 Check Time: 2024-09-02 13:58



## II 检查报告 Diagnostic Exams



JIH MRN:0021069355  
患者姓名(Patient Name): 吴蓉  
性别(Gender)/DOB/年龄(Age): 女(Female) 1979-01-09 45Y7M  
患者电话(Patient Contact No): 13701661757  
申请院区/部门 (Requesting Campus/Department):  
上海嘉会国际医院 Jiahui International Hospital (Shanghai)  
嘉会预防保健科(门诊) Preventive Medicine (JIH OP)  
申请医师/电话(Requesting Doctor/Contact No):  
80005380:JIANHONG HUA 53393000

### 上海嘉会国际医院 影像报告 Jiahui International Hospital (Shanghai) Image Report

Episode No.: HA24081400050

Exam No.: JIH24CT016684

申请日期/Order Date: 2024-08-31

检查时间/Executed Date: 2024/9/2 11:57:58

检查部位和名称/Scan Area & Name:

[低剂量胸部CT, 平扫] Low dose CT, chest, without contrast

临床诊断/Clinical Diagnosis:

成人来院接受一般医学检查 Encounter for general adult medical examination

送检要求/Purpose of investigation:

协助筛查 To assist screening

检查方法/Technique:

KV:[120] mAs:[ 20 ] DLP:[ 56 ]

肺CT平扫范围从肺尖到肺底, 采用低辐射剂量扫描方案。采集高分辨率横断位肺窗及纵隔窗(层厚5.0mm/1.0mm, 层间隔0mm), 多平面重建(MPR)的冠状面及矢状面图像用以辅助观察。

影像所见/Findings:

与前次比较: 【无】

肺结节

【无】

双肺

慢性阻塞性肺疾病【无】

肺纤维化或纤维灶: 【轻微 左肺散在纤维条索影, 以左下肺明显】

纵隔淋巴结: 【未见明显异常】

其他异常发现: 【无】

右侧胸膜及胸膜间隙

胸膜结节: 【无】

胸腔积液: 【无】

胸膜钙化: 【无】

上海嘉会国际医院 Jiahui International Hospital (Shanghai)  
上海市徐汇区桂平路689号  
689 Guiping Road, Shanghai



Jiahui Health 嘉会医疗

JIH MRN:0021069355

患者姓名(Patient Name): 吴蓉

性别(Gender)/DOB/年龄(Age): 女(Female) 1979-01-09 45Y7M

患者电话(Patient Contact No): 13701661757

申请院区/部门 (Requesting Campus/Department):

上海嘉会国际医院 Jiahui International Hospital (Shanghai)

嘉会预防保健科 (门诊) Preventive Medicine (JIH OP)

申请医师/电话 (Requesting Doctor/Contact No):

80005380:JIANHONG HUA 53393000

上海嘉会国际医院 影像报告  
Jiahui International Hospital (Shanghai) Image Report

Episode No.: HA24081400050

Exam No.: JIH24CT016684

胸膜增厚: 【无】

气胸: 【无】

左侧胸膜及胸膜间隙

胸膜结节: 【无】

胸腔积液: 【无】

胸膜钙化: 【无】

胸膜增厚: 【无】

气胸: 【无】

心脏

心脏大小: 【正常】

冠状动脉钙化: 【无】

主动脉钙化: 【无】

心包积液: 【无】

其他发现:

上腹部: 【正常】

骨性胸廓: 【正常】

颈根部: 【正常】

影像诊断/Impression:

综合本次(2024- 9 - 2)低剂量CT肺筛查影像表现结果, 建议如下:

左肺少许纤维灶, 【余此次低剂量CT胸部筛查未见明显异常; Lung-RADS 1类】, 随访【不需要】

Low Dose CT was performed for lung cancer screening on (2024- 9 - 2). Given the findings described above, the following recommendations are made for this patient:

上海嘉会国际医院 Jiahui International Hospital (Shanghai)  
上海市徐汇区桂平路689号  
689 Guiping Road, Shanghai



Jiahui Health 嘉会医疗

JIH MRN:0021069355

患者姓名(Patient Name): 吴蓉

性别(Gender)/DOB/年龄(Age) : 女(Female) 1979-01-09 45Y7M

患者电话(Patient Contact No): 13701661757

申请院区/部门 (Requesting Campus/Department):

上海嘉会国际医院 Jiahui International Hospital (Shanghai)

嘉会预防保健科 (门诊) Preventive Medicine (JIH OP)

申请医师/电话 (Requesting Doctor/Contact No):

80005380:JIANHONG HUA

53393000

上海嘉会国际医院 影像报告  
Jiahui International Hospital (Shanghai) Image Report

Episode No. : HA24081400050

Exam No. : JIH24CT016684

A few fibrosis in left lung, 【No evident abnormality indicated in rest low-dose CT chest screening; Lung-RADS category 1】 , Need follow-up comparison: 【No】

报告医师/Reported by: 黄喆

报告时间/Report Time: 2024-09-02 15:50:31

审核医师/Approved by: 汤丽华

审核时间/Approved Time: 2024-09-02 18:52:55

上海嘉会国际医院 Jiahui International Hospital (Shanghai)  
上海市徐汇区桂平路689号  
689 Guiping Road, Shanghai



Jiahui Health 嘉会医疗

JIH MRN:0021069355

患者姓名(Patient Name): 吴蓉

性别(Gender)/DOB/年龄(Age) : 女(Female) 1979/1/9 45Y7M

患者电话(Patient Contact No): 13701661757

申请院区/部门(Requesting Campus/Department):

上海嘉会国际医院 Jiahui International Hospital (Shanghai)

嘉会预防保健科(门诊) Preventive Medicine (JIH OP)

申请医师/电话(Requesting Doctor/Contact No):

80005380:JIANHONG HUA 53393000

上海嘉会国际医院 US: 超声报告

Jiahui International Hospital (Shanghai) US: Ultrasound Report

Episode No.: HA24081400050

Exam No.: JIH24US076351

申请日期/Order Date: 2024-08-29

检查部位/Scan Area :

[经胸心脏彩超,无] Echocardiography, transthoracic, real-time with image documentation (2D), includes M-mode recording, when performed, complete, with spectral Doppler echocardiography, and with color flow Doppler echocardiography

检查目的/Purpose of investigation:

成人来院接受一般医学检查 Encounter for general adult medical examination

检查方法/Technique:

探头:s\_5V1 仪器:Siemens RW 检查方式:经体表



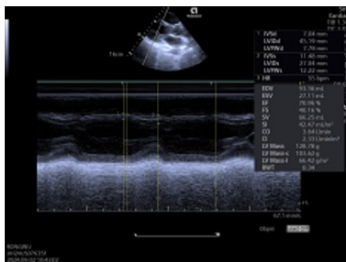

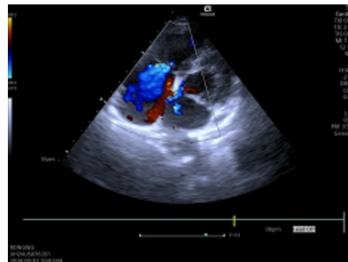

影像所见/Findings:

【心脏参数测量 Cardiac Measurements】:

[左心房 Left Atrium]

-前后径 Anteroposterior: [ 32]mm

[左心室 Left Ventricle]

-室间隔 Septum: [ 7 ]mm

-舒末内径 End-diastolic: [ 45]mm

-左室后壁 LV Posterior Wall: [ 8 ]mm

-收末内径 End-systolic: [ 27]mm

[大血管 Great Vessels]

-主动脉根部 Root of Aorta: [ 29]mm

[瓣膜 Valves]

\*此报告仅供临床参考 \*This report is only for clinical reference  
上海嘉会国际医院 Jiahui International Hospital (Shanghai)  
上海市徐汇区桂平路689号 689 Guiping Road, Shanghai



Jiahui Health 嘉会医疗

JIH MRN:0021069355

患者姓名(Patient Name): 吴蓉

性别(Gender)/DOB/年龄(Age): 女(Female) 1979/1/9 45Y7M

患者电话(Patient Contact No): 13701661757

申请院区/部门(Requesting Campus/Department):

上海嘉会国际医院 Jiahui International Hospital (Shanghai)

嘉会预防保健科(门诊) Preventive Medicine (JIH OP)

申请医师/电话(Requesting Doctor/Contact No):

80005380:JIANHONG HUA 53393000

上海嘉会国际医院 US: 超声报告

Jiahui International Hospital (Shanghai) US: Ultrasound Report

Episode No.: HA24081400050

Exam No.: JIH24US076351

-二尖瓣 E/A Mitral valve E/A: [94/59]

[左室功能 Left Ventricle]

-射血分数 Ejection fraction: [ 71]%

-短轴缩短率 Fractional shortening: [ 40]%

【超声发现 Findings】

[心腔 Chambers]:

各心腔大小、比例及形态正常。

The size, ratio and shape of each chamber is normal.

[室壁 Walls]:

各室壁厚度及运动正常。

房间隔及室间隔回声连续完整, 未见明显中断。

CDFI: 房室间隔及大动脉水平未见异常血流信号。

The thickness and motion of the ventriculars and septal walls are normal.

No defect found in atrial or ventricular septum, and no shunt found between atriums, ventricles, or great vessels.

[瓣膜 Valves]:

各瓣叶形态、结构及活动未见明显异常。Doppler: 轻微到轻度二尖瓣反流。轻度三尖瓣反流。肺动脉瓣可见反流(生理性), 主动脉瓣未见明显反流, 各瓣口血流流速正常。

The structure and mobility of valve leaflets are normal. Doppler: Slight to mild mitral valve regurgitation is detected. Mild tricuspid valve regurgitation is detected. Pulmonary valve regurgitation (physiological) is detected by color doppler. No aortic regurgitation is noted. All of the flow velocity are in normal limits.

[大血管 Great Vessels]:

主动脉、肺动脉内径正常, 显示段未见明显异常。

The size of aorta and pulmonary artery are normal without obvious abnormal findings.

\*此报告仅供临床参考 \*This report is only for clinical reference  
上海嘉会国际医院 Jiahui International Hospital (Shanghai)  
上海市徐汇区桂平路689号 689 Guiping Road, Shanghai



Jiahui Health 嘉会医疗

JIH MRN:0021069355

患者姓名(Patient Name): 吴蓉

性别(Gender)/DOB/年龄(Age) : 女(Female) 1979/1/9 45Y7M

患者电话(Patient Contact No): 13701661757

申请院区/部门(Requesting Campus/Department):

上海嘉会国际医院 Jiahui International Hospital (Shanghai)

嘉会预防保健科(门诊) Preventive Medicine (JIH OP)

申请医师/电话(Requesting Doctor/Contact No):

80005380:JIANHONG HUA 53393000

上海嘉会国际医院 US: 超声报告

Jiahui International Hospital (Shanghai) US: Ultrasound Report

Episode No.: HA24081400050

Exam No.: JIH24US076351

[其他 Others]:

心包回声正常, 未见明显积液。

Normal pericardium with none pericardial effusion.

影像诊断/Impression:

轻微到轻度二尖瓣反流

轻度三尖瓣反流

Slight to mild mitral regurgitation.

Mild tricuspid regurgitation.

Sonographer /检查者: 张淑玲

Reported by/报告医师: 张淑玲

Authorized by/审核医师: 陈明丽

Exam Time/检查时间: 2024-09-02 10:31:44

Report Time/报告时间: 2024-09-02 11:15:28

Authorized Time/审核时间: 2024-09-02 12:37:23

\*此报告仅供临床参考 \*This report is only for clinical reference  
上海嘉会国际医院 Jiahui International Hospital (Shanghai)  
上海市徐汇区桂平路689号 689 Guiping Road, Shanghai



Jiahui Health 嘉会医疗

JIH MRN:0021069355

患者姓名(Patient Name): 吴蓉

性别(Gender)/DOB/年龄(Age): 女(Female) 1979/1/9 45Y7M

患者电话(Patient Contact No): 13701661757

申请院区/部门(Requesting Campus/Department):

上海嘉会国际医院 Jiahui International Hospital (Shanghai)

嘉会预防保健科(门诊) Preventive Medicine (JIH OP)

申请医师/电话(Requesting Doctor/Contact No):

80005380:JIANHONG HUA

53393000

上海嘉会国际医院 US: 超声报告

Jiahui International Hospital (Shanghai) US: Ultrasound Report

Episode No.: HA24081400050

Exam No.: JIH24US076347

申请日期/Order Date: 2024-08-29

检查部位/Scan Area:

[全腹部超声(肝、胆、胰、脾、肾),无] Ultrasound, abdominal (liver, gallbladder, pancreas, spleen, kidney), complete

检查目的/Purpose of investigation:

成人来院接受一般医学检查 Encounter for general adult medical examination

检查方法/Technique:

探头:s\_5C1 仪器:Siemens RW 检查方式:经体表



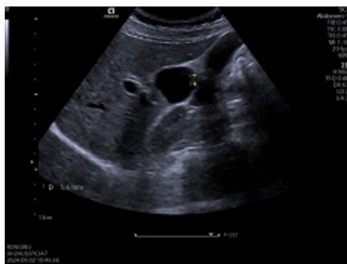

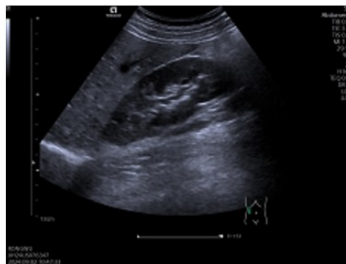

影像所见/Findings:

【肝脏 LIVER】

|                              |        |                                 |
|------------------------------|--------|---------------------------------|
| [形态 Shape]                   | 如常     | Normal                          |
| [大小 Size]                    | 如常     | Normal                          |
| [被膜 Capsule]                 | 光滑     | Smooth                          |
| [内部回声 Internal echogenicity] |        |                                 |
| -肝实质 Hepatic parenchyma:     | 回声均匀   | Homogeneous                     |
| -肝内血管 Blood vessels marking: | 显示清晰   | Normal visualization            |
| -门静脉内径 PV:                   | 正常范围内  | In normal limits                |
| [血流 CDFI]                    | 未见明显异常 | No remarkable abnormal findings |

【胆囊 GALLBLADDER】

[大小 Size] 【 72】mm×【 22】mm

\*此报告仅供临床参考 \*This report is only for clinical reference  
上海嘉会国际医院 Jiahui International Hospital (Shanghai)  
上海市徐汇区桂平路689号 689 Guiping Road, Shanghai



Jiahui Health 嘉会医疗

JIH MRN:0021069355

患者姓名(Patient Name): 吴蓉

性别(Gender)/DOB/年龄(Age): 女(Female) 1979/1/9 45Y7M

患者电话(Patient Contact No): 13701661757

申请院区/部门(Requesting Campus/Department):

上海嘉会国际医院 Jiahui International Hospital (Shanghai)

嘉会预防保健科(门诊) Preventive Medicine (JIH OP)

申请医师/电话(Requesting Doctor/Contact No):

80005380:JIANHONG HUA 53393000

上海嘉会国际医院 US: 超声报告

Jiahui International Hospital (Shanghai) US: Ultrasound Report

Episode No.: HA24081400050

Exam No.: JIH24US076347

|                                  |                                        |                      |
|----------------------------------|----------------------------------------|----------------------|
| [胆总管 CBD]                        | 未见明显扩张                                 | No dilation          |
| [胆囊壁 Wall]                       |                                        |                      |
| -厚度 Thickness:                   | 未见明显增厚                                 | No thickening        |
| -超声特征 Ultrasound feature:        | 光滑                                     | Smooth               |
| //异常发现 Abnormal findings:        |                                        |                      |
| *病灶数量 Lesion number:             | 一个                                     | One                  |
| *大小 Size:                        | 【5.6】mm×【4.1】mm                        |                      |
| *回声特征 Echo pattern and features: |                                        |                      |
| 高回声                              | Hyperechoic                            |                      |
| 不随体位改变而移动                        | No movement with the position changing |                      |
| 蒂呈球壁相连                           | Pedunculated ball-on-the-wall          |                      |
| *血流 CDFI:                        | 内未见明显血流信号                              | Avascular internally |
| [胆囊腔 Gallbladder lumen]          | 未见明显异常回声                               | No abnormal findings |

#### 【胰腺 PANCREAS】

|                              |        |                                 |
|------------------------------|--------|---------------------------------|
| [形态 Shape]                   | 如常     | Normal                          |
| [大小 Size]                    | 如常     | Normal                          |
| [内部回声 Internal echogenicity] |        |                                 |
| -胰腺实质 Pancreatic parenchyma: | 回声均匀   | Homogeneous                     |
| -主胰管 Wirsung's duct:         | 未见明显扩张 | No dilation                     |
| [血流 CDFI]                    | 未见明显异常 | No remarkable abnormal findings |

#### 【脾脏 SPLEEN】

|                              |        |                                 |
|------------------------------|--------|---------------------------------|
| [形态 Shape]                   | 如常     | Normal                          |
| [大小 Size]                    | 如常     | Normal                          |
| [被膜 Capsule]                 | 光滑     | Smooth                          |
| [内部回声 Internal echogenicity] | 回声均匀   | Homogeneous                     |
| [血流 CDFI]                    | 未见明显异常 | No remarkable abnormal findings |

#### 【肾脏 KIDNEYS】

\*此报告仅供临床参考 \*This report is only for clinical reference  
上海嘉会国际医院 Jiahui International Hospital (Shanghai)  
上海市徐汇区桂平路689号 689 Guiping Road, Shanghai



Jiahui Health 嘉会医疗

JIH MRN:0021069355

患者姓名(Patient Name): 吴蓉

性别(Gender)/DOB/年龄(Age) : 女(Female) 1979/1/9 45Y7M

患者电话(Patient Contact No): 13701661757

申请院区/部门(Requesting Campus/Department):

上海嘉会国际医院 Jiahui International Hospital (Shanghai)

嘉会预防保健科(门诊) Preventive Medicine (JIH OP)

申请医师/电话(Requesting Doctor/Contact No):

80005380:JIANHONG HUA 53393000

上海嘉会国际医院 US: 超声报告

Jiahui International Hospital (Shanghai) US: Ultrasound Report

Episode No.: HA24081400050

Exam No.: JIH24US076347

|                                     |        |                                 |
|-------------------------------------|--------|---------------------------------|
| [形态 Shape]                          | 如常     | Normal                          |
| [大小 Size]                           | 如常     | Normal                          |
| [被膜 Capsule]                        | 光滑     | Smooth                          |
| [内部回声 Internal echogenicity]        |        |                                 |
| -皮髓质 Corticomedullary demarcations: | 显示清晰   | Normal visualization            |
| -占位 Occupying lesion:               | 未见     | None                            |
| -积水 Hydronephrosis:                 | 未见     | None                            |
| -结石/结晶 Calculus/Crystal:            | 未见     | None                            |
| [血流 CDFI]                           | 未见明显异常 | No remarkable abnormal findings |

影像诊断/Impression:

胆囊壁高回声, 胆囊息肉样病变可能, 极低风险

正常肝脏、胰腺、脾脏及双肾超声声像图

The hyperechoic region on the gallbladder wall, probably polypoid lesion of the gallbladder, extremely low risk.

Normal liver, pancreas, spleen and bilateral kidney ultrasound findings.

Sonographer /检查者: 张淑玲

Reported by/报告医师: 张淑玲

Authorized by/审核医师: 陈明丽

Exam Time/检查时间: 2024-09-02 10:31:53

Report Time/报告时间: 2024-09-02 11:16:39

Authorized Time/审核时间: 2024-09-02 12:29:02

\*此报告仅供临床参考 \*This report is only for clinical reference  
上海嘉会国际医院 Jiahui International Hospital (Shanghai)  
上海市徐汇区桂平路689号 689 Guiping Road, Shanghai



Jiahui Health 嘉会医疗

JIH MRN:0021069355

患者姓名(Patient Name): 吴蓉

性别(Gender)/DOB/年龄(Age) : 女(Female) 1979-01-09 45Y7M

患者电话(Patient Contact No): 13701661757

申请院区/部门(Requesting Campus/Department):

上海嘉会国际医院 Jiahui International Hospital (Shanghai)

嘉会预防保健科(门诊) Preventive Medicine (JIH OP)

申请医师/电话(Requesting Doctor/Contact No):

80005380:JIANHONG HUA 53393000

上海嘉会国际医院 US: 超声报告

Jiahui International Hospital (Shanghai) US: Ultrasound Report

Episode No.: HA24081400050

Exam No.: JIH24US076348

申请日期/Order Date: 2024-08-29

检查部位/Scan Area :

[甲状腺超声, 无] Thyroid ultrasound

检查目的/Purpose of investigation:

成人来院接受一般医学检查 Encounter for general adult medical examination

检查方法/Technique:

探头:s\_10L4 仪器:Siemens RW 检查方式:经体表



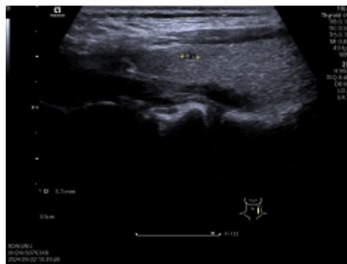

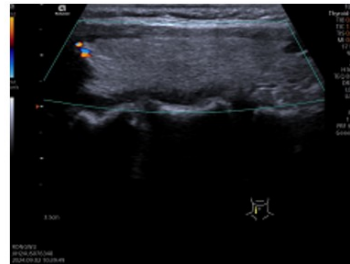

影像所见/Findings:

【甲状腺 Thyroid】

—大小 Size: 如常 Normal

—异常发现 Abnormal Findings:

左侧甲状腺内见一个结节, 病灶超声特征:

One nodule is present in the left thyroid. Ultrasound features:

|         |               |                              |
|---------|---------------|------------------------------|
| 1. 位置   | Location:     | 【左叶上极 left lobe, upper pole】 |
| 2. 大小   | Size:         | 【3.1】mm                      |
| 3. 方位   | Shape:        | 水平位 Wider-than-tall          |
| 4. 边缘   | Margin:       | 光整 Circumscribed             |
| 5. 声晕   | Halo:         | 无声晕 Absent                   |
| 6. 结构   | Composition:  | 囊性 Cystic                    |
| 7. 回声   | Echogenicity: | 无回声 Anechoic                 |
| 8. 回声质地 | Echotexture:  | 均匀 Homogeneous               |

\*此报告仅供临床参考 \*This report is only for clinical reference

上海嘉会国际医院 Jiahui International Hospital (Shanghai)

上海市徐汇区桂平路689号 689 Guiping Road, Shanghai



JIH MRN:0021069355  
患者姓名(Patient Name): 吴蓉  
性别(Gender)/DOB/年龄(Age): 女(Female) 1979-01-09 45Y7M  
患者电话(Patient Contact No): 13701661757  
申请院区/部门(Requesting Campus/Department):  
上海嘉会国际医院 Jiahui International Hospital (Shanghai)  
嘉会预防保健科(门诊) Preventive Medicine (JIH OP)  
申请医师/电话(Requesting Doctor/Contact No):  
80005380: JIANHONG HUA 53393000

上海嘉会国际医院 US: 超声报告  
Jiahui International Hospital (Shanghai) US: Ultrasound Report

Episode No.: HA24081400050

Exam No.: JIH24US076348

|                                |    |                   |
|--------------------------------|----|-------------------|
| 9. 局灶性强回声 Echogenic foci:      | 无  | No echogenic foci |
| 10. 后方回声特征 Posterior features: | 增强 | Enhancement       |
| 11. 血流 Vascularity:            | 无  | Avascularity      |

—[甲状腺上动脉 STA]:

甲状腺上动脉流速正常范围内。

The flow velocity of superior thyroid artery is in the normal range.

【甲状腺旁腺区 Parathyroid region】

—未见明显肿块。

No remarkable mass is present.

【颈部淋巴结 Cervical lymph node】

—未见明显肿大淋巴结。

No remarkable enlarged lymph node is present.

影像诊断/Impression:

甲状腺结节, 胶质囊肿可能, C-TIRADS 2类, 良性(恶性可能0%)

Thyroid nodule, probably colloid cyst, C-TIRADS category 2, benign (0% likelihood of malignancy)

Sonographer /检查者: 张淑玲

Exam Time/检查时间: 2024-09-02 10:30:23

Reported by/报告医师: 张淑玲

Report Time/报告时间: 2024-09-02 11:15:05

Authorized by/审核医师: 许萍萍

Authorized Time/审核时间: 2024-09-02 15:15:18

\*此报告仅供临床参考 \*This report is only for clinical reference  
上海嘉会国际医院 Jiahui International Hospital (Shanghai)  
上海市徐汇区桂平路689号 689 Guiping Road, Shanghai



Jiahui Health 嘉会医疗

JIH MRN:0021069355

患者姓名(Patient Name): 吴蓉

性别(Gender)/DOB/年龄(Age) : 女(Female) 1979-01-09 45Y7M

患者电话(Patient Contact No): 13701661757

申请院区/部门(Requesting Campus/Department):

上海嘉会国际医院 Jiahui International Hospital (Shanghai)

嘉会预防保健科(门诊) Preventive Medicine (JIH OP)

申请医师/电话(Requesting Doctor/Contact No):

80005380:JIANHONG HUA

53393000

上海嘉会国际医院 US: 超声报告

Jiahui International Hospital (Shanghai) US: Ultrasound Report

Episode No.: HA24081400050

Exam No.: JIH24US076350

申请日期/Order Date: 2024-08-29

检查部位/Scan Area:

[双侧乳腺超声(手持),无] Ultrasound, breast, bilateral, real time with image documentation, including axilla when performed; complete

检查目的/Purpose of investigation:

成人来院接受一般医学检查 Encounter for general adult medical examination

检查方法/Technique:

探头:s\_18L6 仪器:Siemens RW 检查方式:经体表



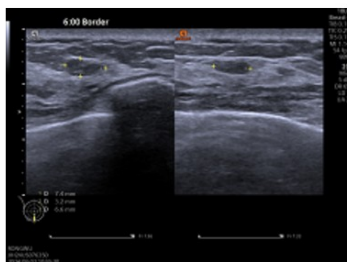

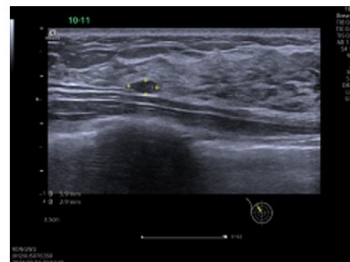

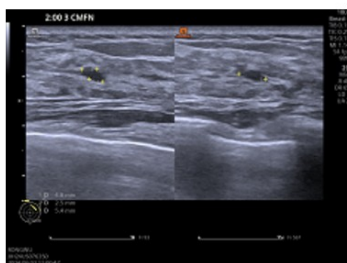

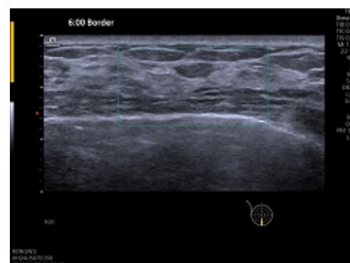

影像所见/Findings:

【乳腺组织构成 Tissue composition】

—不均匀

Heterogeneous background echotexture

【右乳 Right Breast】

\*此报告仅供临床参考 \*This report is only for clinical reference

上海嘉会国际医院 Jiahui International Hospital (Shanghai)

上海市徐汇区桂平路689号 689 Guiping Road, Shanghai



Jiahui Health 嘉会医疗

JIH MRN:0021069355

患者姓名(Patient Name): 吴蓉

性别(Gender)/DOB/年龄(Age): 女(Female) 1979-01-09 45Y7M

患者电话(Patient Contact No): 13701661757

申请院区/部门(Requesting Campus/Department):

上海嘉会国际医院 Jiahui International Hospital (Shanghai)

嘉会预防保健科(门诊) Preventive Medicine (JIH OP)

申请医师/电话(Requesting Doctor/Contact No):

80005380:JIANHONG HUA 53393000

上海嘉会国际医院 US: 超声报告

Jiahui International Hospital (Shanghai) US: Ultrasound Report

Episode No.: HA24081400050

Exam No.: JIH24US076350

—异常发现 Abnormal Findings

内见数个低回声, 最大者:

Several hypoechoic regions are present. The largest one:

\* 位置 Location 钟点 Clockface: 【 6 】

腺体边缘 Border of breast

\* 大小 Size 【7.4】mm × 【3.2】mm × 【6.6】mm

\* 形态 Shape 椭圆形 Oval

\* 长轴方向 Orientation 平行 Parallel

\* 边缘 Margin 清晰 Circumscribed

\* 内部回声 Echo pattern 低回声 Hypoechoic

\* 后方回声 Posterior features 无 None

\* 钙化 Calcifications 无 None

\* 结构扭曲 Architectural distortion 无 None

\* 导管改变 Duct changes 无 None

\* 皮肤改变 Skin changes 无 None

\* 水肿 Edema 无 None

\* 血流 Vascularity 无 Absent

【左乳 Left Breast】

—异常发现 Abnormal Findings

\* 位置 Location 钟点 Clockface: 【 2 】

距离乳头 Distance from the nipple: 【 3 】cm

\* 大小 Size 【4.8】mm × 【2.5】mm × 【5.4】mm

\* 形态 Shape 椭圆形 Oval

\* 长轴方向 Orientation 平行 Parallel

\* 边缘 Margin 清晰 Circumscribed

\* 内部回声 Echo pattern 低回声 Hypoechoic

\* 后方回声 Posterior features 无 None

\* 钙化 Calcifications 无 None

\* 结构扭曲 Architectural distortion 无 None

\*此报告仅供临床参考 \*This report is only for clinical reference

上海嘉会国际医院 Jiahui International Hospital (Shanghai)

上海市徐汇区桂平路689号 689 Guiping Road, Shanghai



Jiahui Health 嘉会医疗

JIH MRN:0021069355

患者姓名(Patient Name): 吴蓉

性别(Gender)/DOB/年龄(Age): 女(Female) 1979-01-09 45Y7M

患者电话(Patient Contact No): 13701661757

申请院区/部门(Requesting Campus/Department):

上海嘉会国际医院 Jiahui International Hospital (Shanghai)

嘉会预防保健科(门诊) Preventive Medicine (JIH OP)

申请医师/电话(Requesting Doctor/Contact No):

80005380: JIANHONG HUA

53393000

上海嘉会国际医院 US: 超声报告

Jiahui International Hospital (Shanghai) US: Ultrasound Report

Episode No.: HA24081400050

Exam No.: JIH24US076350

|                     |   |        |
|---------------------|---|--------|
| * 导管改变 Duct changes | 无 | None   |
| * 皮肤改变 Skin changes | 无 | None   |
| * 水肿 Edema          | 无 | None   |
| * 血流 Vascularity    | 无 | Absent |

【腋窝 Axillary Fossa】

—双侧腋窝未见明显肿大淋巴结。

No remarkable enlarged lymph nodes are noted.

影像诊断/Impression:

双侧乳腺小肿块。—双侧乳腺 BI-RADS 3类, 良性可能大(恶性可能性>0%但≤2%)

Bilateral breast small masses.—Bilateral breast BI-RADS category 3, probably benign (>0% but ≤2% likelihood of malignancy)

Sonographer /检查者: 张淑玲

Exam Time/检查时间: 2024-09-02 10:32:07

Reported by/报告医师: 张淑玲

Report Time/报告时间: 2024-09-02 11:21:19

Authorized by/审核医师: 许萍萍

Authorized Time/审核时间: 2024-09-02 15:15:08

\*此报告仅供临床参考 \*This report is only for clinical reference  
上海嘉会国际医院 Jiahui International Hospital (Shanghai)  
上海市徐汇区桂平路689号 689 Guiping Road, Shanghai



Jiahui Health 嘉会医疗

JIH MRN:0021069355

患者姓名(Patient Name): 吴蓉

性别(Gender)/DOB/年龄(Age) : 女(Female) 1979-01-09 45Y7M

患者电话(Patient Contact No): 13701661757

申请院区/部门(Requesting Campus/Department):

上海嘉会国际医院 Jiahui International Hospital (Shanghai)

嘉会预防保健科(门诊) Preventive Medicine (JIH OP)

申请医师/电话(Requesting Doctor/Contact No):

80005380:JIANHONG HUA 53393000

上海嘉会国际医院 US: 超声报告

Jiahui International Hospital (Shanghai) US: Ultrasound Report

Episode No.: HA24081400050

Exam No.: JIH24US076349

申请日期/Order Date: 2024-08-29

检查部位/Scan Area:

[经阴道盆腔超声,无] Ultrasound, Transvaginal

检查目的/Purpose of investigation:

成人来院接受一般医学检查 Encounter for general adult medical examination

检查方法/Technique:

探头:s\_9EC4 仪器:Siemens RW 检查方式:经腔内



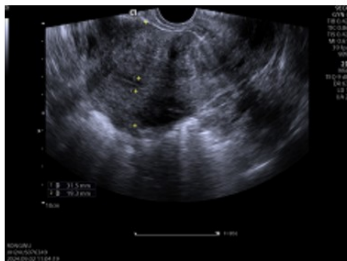

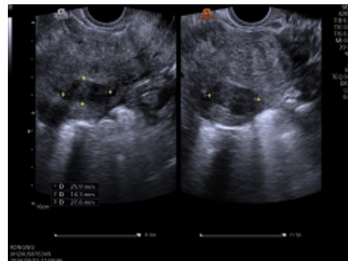

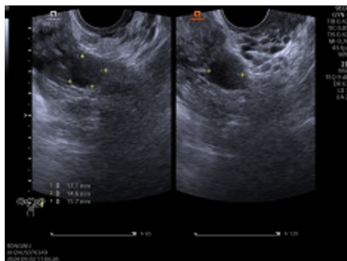

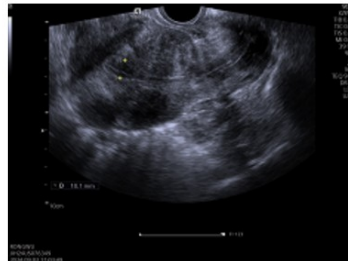

影像所见/Findings:

【子宫 Uterus】

[大小 Size]:

[位置 Location]:

前位

Anteverted position

[形态 Contour]:

如常

Normal

[肌层 Myometrium]:

\*此报告仅供临床参考 \*This report is only for clinical reference

上海嘉会国际医院 Jiahui International Hospital (Shanghai)

上海市徐汇区桂平路689号 689 Guiping Road, Shanghai



JIH MRN:0021069355

患者姓名(Patient Name): 吴蓉

性别(Gender)/DOB/年龄(Age): 女(Female) 1979-01-09 45Y7M

患者电话(Patient Contact No): 13701661757

申请院区/部门(Requesting Campus/Department):

上海嘉会国际医院 Jiahui International Hospital (Shanghai)

嘉会预防保健科(门诊) Preventive Medicine (JIH OP)

申请医师/电话(Requesting Doctor/Contact No):

80005380:JIANHONG HUA 53393000

上海嘉会国际医院 US: 超声报告  
Jiahui International Hospital (Shanghai) US: Ultrasound Report

Episode No.: HA24081400050

Exam No.: JIH24US076349

-异常发现 Abnormal findings:

//1. 肌层回声不均匀, 以前壁肌层明显, 前壁肌层厚【32】mm, 后壁肌层厚【19】mm

Asymmetric thickening and heterogeneous, remarkable in anterior myometrium. The anterior myometrium measures 【32】mm in thickness and posterior myometrium measures 【19】mm in thickness.

//2. 多发, 实性占位, 大者: Multiple, solid lesions, the largest one:

|        |               |                      |                         |
|--------|---------------|----------------------|-------------------------|
| --位置   | Location:     | 后壁                   | Posterior               |
|        |               | 肌层内                  | Intramural              |
| --大小   | Size:         | 【26】mm×【14】mm×【28】mm |                         |
| --内部回声 | Echo pattern: | 低回声                  | Hypoechoic              |
| --边界   | Boundary:     | 清晰                   | Well defined            |
| --血流   | CDFI:         | 周边及内部                | Peripheral and internal |

[内膜 Endometrium]:

-厚度 Thickness: 【10】mm

-异常发现 Abnormal findings: 无: 回声均匀 None: Homogeneous

[宫颈 Cervix]:

-长度 Length: 【38】mm

-异常发现 Abnormal findings: 无: 回声均匀 None: Homogeneous

【卵巢 Ovary】

[大小 Size]:

-左卵巢 Lt. ovary: 正常范围内 In normal limits

-右卵巢 Rt. ovary: 正常范围内 In normal limits

[异常发现 Abnormal findings]: 有: 囊性回声 Yes: Cystic mass

-位置 Location: 左侧卵巢 Left ovary

-大小 Size: 【17】mm×【15】mm×【16】mm

-内部回声 Echo pattern: 弱回声 Weak-level echoic

-后方回声 Posterior features: 增强 Enhancement

-囊壁 Cyst wall: 厚【1】mm, 光滑 【1】mm in thickness, smooth

-分隔 Septum: 无 None

\*此报告仅供临床参考 \*This report is only for clinical reference  
上海嘉会国际医院 Jiahui International Hospital (Shanghai)  
上海市徐汇区桂平路689号 689 Guiping Road, Shanghai



Jiahui Health 嘉会医疗

JIH MRN:0021069355

患者姓名(Patient Name): 吴蓉

性别(Gender)/DOB/年龄(Age): 女(Female) 1979-01-09 45Y7M

患者电话(Patient Contact No): 13701661757

申请院区/部门(Requesting Campus/Department):

上海嘉会国际医院 Jiahui International Hospital (Shanghai)

嘉会预防保健科(门诊) Preventive Medicine (JIH OP)

申请医师/电话(Requesting Doctor/Contact No):

80005380: JIANHONG HUA 53393000

上海嘉会国际医院 US: 超声报告

Jiahui International Hospital (Shanghai) US: Ultrasound Report

Episode No.: HA24081400050

Exam No.: JIH24US076349

-血流

CDFI:

囊壁内见少许

Mild vascularity in the cyst wall

**影像诊断/Impression:**

子宫肌层回声不均匀, 肌腺症可能

子宫肌层多发实性占位, 肌瘤可能(肌壁间, 浆膜下)

左卵巢内囊性回声, 良性, 建议随访

正常右卵巢声像图表现

The heterogeneous appearance of the myometrium, considering of adenomyosis.

Multiple solid masses in the myometrium, considering of uterine leiomyomas (intramural, subserosal).

Cystic mass on the left ovary, benign, please follow up.

Normal appearance of right ovary on ultrasonography.

Sonographer /检查者: 张淑玲

Exam Time/检查时间: 2024-09-02 10:32:00

Reported by/报告医师: 张淑玲

张淑玲

Report Time/报告时间: 2024-09-02 11:25:25

Authorized by/审核医师: 许萍萍

许萍萍

Authorized Time/审核时间: 2024-09-02 15:15:43

\*此报告仅供临床参考 \*This report is only for clinical reference  
上海嘉会国际医院 Jiahui International Hospital (Shanghai)  
上海市徐汇区桂平路689号 689 Guiping Road, Shanghai



Jiahui Health 嘉会医疗

JIH MRN:0021069355

患者姓名(Patient Name): 吴蓉

性别(Gender)/DOB/年龄(Age): 女(Female) 1979-01-09 45Y7M

患者电话(Patient Contact No): 13701661757

申请院区/部门 (Requesting Campus/Department):

上海嘉会国际医院 Jiahui International Hospital (Shanghai)

嘉会预防保健科 (门诊) Preventive Medicine (JIH OP)

申请医师/电话 (Requesting Doctor/Contact No):

80005380:JIANHONG HUA 53393000

上海嘉会国际医院 影像报告  
Jiahui International Hospital (Shanghai) Image Report

Episode No.: HA24081400050

Exam No.: JIH24MR011172

申请日期/Order Date: 2024-09-02

检查时间/Executed Date: 2024/9/2 11:44:51

检查部位和名称/Scan Area & Name:

[头颅MRI检查, 平扫 (注明特殊部位)] MRI head, brain (including brain stem); without contrast material (Pls describe special location)

临床诊断/Clinical Diagnosis:

成人来院接受一般医学检查 Encounter for general adult medical examination

送检要求/Purpose of investigation:

协助筛查 To assist screening

检查方法/Technique:

西门子 3.0T SKYRA 磁共振扫描设备; 使用头颅线圈。

T1WI, T2WI, Dark-fluid, DWI横轴位各26层, 层厚5mm, 层间隔1.0mm; T2WI冠状位24层、矢状位24层, 层厚5mm, 层间隔1.0mm。所有图像均上传PACS保存。

影像所见/Findings:

头颅T2WI、Dark-fluid横轴位及Dark-fluid矢状位上显示两侧额顶叶白质区点状高信号影, DWI信号不高; 余诸序列上脑实质内未见异常信号, 灰白质结构清晰, 脑室及脑沟对称。中线无移位, 小脑及脑干形态及信号正常。

副鼻窦结构清晰。颅顶骨、扫描显示的眼眶结构及上部颈椎、斜坡和颅底骨未见异常。

影像诊断/Impression:

两侧额顶叶白质区点状缺血灶或脱髓鞘病变; 较前MRI (2022-8-29) 无明显变化; 余颅脑MRI平扫未见明显异常。

A few dots of ischemic or demyelinating lesions in the white matter area of bilateral frontal and parietal lobes, compared with the previous MRI dated Aug 29th, 2022, there was no significant changes, and there is no other evident abnormalities indicated on the

上海嘉会国际医院 Jiahui International Hospital (Shanghai)  
上海市徐汇区桂平路689号  
689 Guiping Road, Shanghai



Jiahui Health 嘉会医疗

JIH MRN:0021069355

患者姓名(Patient Name): 吴蓉

性别(Gender)/DOB/年龄(Age) : 女(Female) 1979-01-09 45Y7M

患者电话(Patient Contact No): 13701661757

申请院区/部门 (Requesting Campus/Department):

上海嘉会国际医院 Jiahui International Hospital (Shanghai)

嘉会预防保健科 (门诊) Preventive Medicine (JIH OP)

申请医师/电话 (Requesting Doctor/Contact No):

80005380:JIANHONG HUA

53393000

上海嘉会国际医院 影像报告  
Jiahui International Hospital (Shanghai) Image Report

Episode No. : HA24081400050

Exam No. : JIH24MR011172

brain MRI without contrast.

报告医师/Reported by: 周书怡

周书怡

报告时间/Report Time: 2024-09-02 13:38:18

审核医师/Approved by: 汤丽华

汤丽华

审核时间/Approved Time: 2024-09-02 13:50:22

上海嘉会国际医院 Jiahui International Hospital (Shanghai)  
上海市徐汇区桂平路689号  
689 Guiping Road, Shanghai



上海嘉会国际医院

病案号: 0021069355

姓名: 吴蓉 RONG WU

性别: 女性

出生日期: 1979-01-09 45 岁

嘉会PA

HR (V) 58bpm    心电图诊断: \* 窦性心动过缓 Sinus Bradycardia  
PR 189ms    \* 不完全性右束支传导阻滞 Incomplete right bundle branch block  
QRSd 104ms    \* ST段轻度压低 (II III AVE V5 V6) Minimal ST depression  
QT 415ms  
QTc 409ms

--轴--  
P 71°  
QRS 17°  
T -20°

RV5/AV1 1.361/0.313mV Q1离微度 32ms

审核人: 魏卫霞 报告时间: 2024-09-02 12:07:18

贾真真

魏卫霞



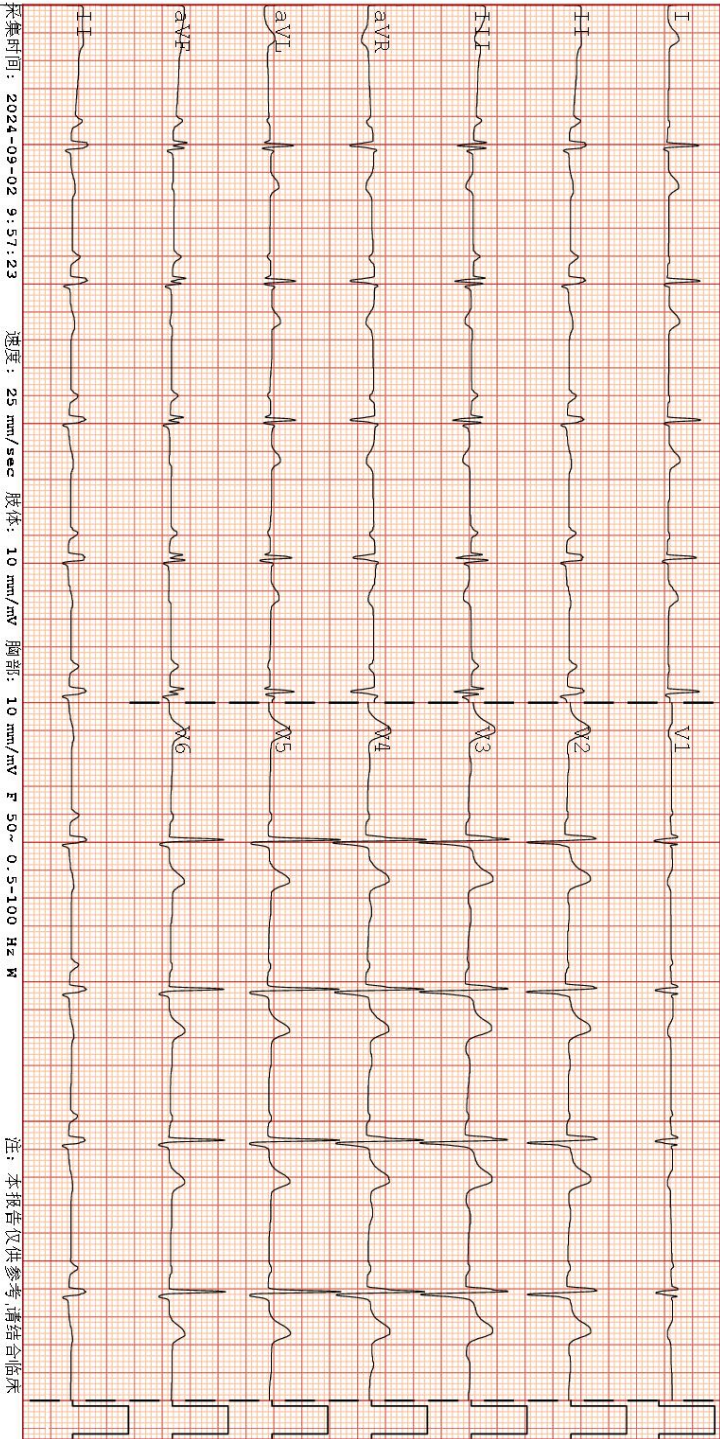

采集时间: 2024-09-02 9:57:23

速度: 25 mm/sec 肢体: 10 mm/mV 胸部: 10 mm/mV F 50~0.5-100 Hz W

注: 本报告仅供参考,请结合临床



## 宫颈液基细胞学报告

### Cervical Thinprep Cytological Report

病历号 MRN: 0021069355

姓名 Name: 吴蓉

出生日期 DOB: 1979-01-09

性别 Sex: 女

病理号 Case ID: JT24-05244

院区 Campus: 上海嘉会国际医院

科室 Dept: 嘉会预防保健科(门诊)

医生 Physician: 80005380:JIANHONG HU

采集日期 Collected Date: 2024/9/2 9:30:19

接收日期 Received Date: 2024/9/2 13:13:13

#### 标本满意度 Satisfactory evaluation:

☒ 满意 Satisfactory ☐ 颈管移行区成分 EC/TZ ☒ 鳞状细胞 Squamous Cell>5000 ☐ 不满意 Unsatisfactory

|                                                                                                                                                                                                                                                                                                                                                                    |                                                                                                                                                                                                                                                                                                                                                                                                                                                                                                                                                                                                                                                                                                                                                    |
|--------------------------------------------------------------------------------------------------------------------------------------------------------------------------------------------------------------------------------------------------------------------------------------------------------------------------------------------------------------------|----------------------------------------------------------------------------------------------------------------------------------------------------------------------------------------------------------------------------------------------------------------------------------------------------------------------------------------------------------------------------------------------------------------------------------------------------------------------------------------------------------------------------------------------------------------------------------------------------------------------------------------------------------------------------------------------------------------------------------------------------|
| <input checked="" type="checkbox"/> 未见上皮内病变或恶性病变 NILM                                                                                                                                                                                                                                                                                                              | <input type="checkbox"/> 上皮细胞异常 Epithelial cell abnormalities                                                                                                                                                                                                                                                                                                                                                                                                                                                                                                                                                                                                                                                                                      |
| <b>微生物 Organism</b><br><input type="checkbox"/> 阴道滴虫 Trichomonas<br><input type="checkbox"/> 真菌, 形态上符合念珠菌属 Candida<br><input type="checkbox"/> 菌群变化, 提示细菌性阴道病 Coccobacilli<br><input type="checkbox"/> 细菌形态符合放线菌属 Actinomyces<br><input type="checkbox"/> 细胞变化符合单纯疱疹病毒感染 Herpes Simplex Virus                                                                      | <b>鳞状细胞 Squamous Cell</b><br><input type="checkbox"/> 非典型鳞状细胞 Atypical squamous cell<br><input type="checkbox"/> 不能明确意义 ASC-US<br><input type="checkbox"/> 不除外上皮内高度病变 ASC-H<br><input type="checkbox"/> 上皮内低度病变 LSIL<br><input type="checkbox"/> 上皮内高度病变 HSIL<br><input type="checkbox"/> 鳞状细胞癌 Squamous Carcinoma                                                                                                                                                                                                                                                                                                                                                                                                                                 |
| <b>反应性细胞改变 Reactive Cellular Changes</b><br><input checked="" type="checkbox"/> 炎症(包括典型的修复) Inflammation(Including repair)<br><input type="checkbox"/> 无 NO <input checked="" type="checkbox"/> 轻度Mild<br><input type="checkbox"/> 中度Intermediate <input type="checkbox"/> 重度Severe<br><input type="checkbox"/> 宫内节育器 IUD<br><input type="checkbox"/> 放疗 Radiation | <b>腺细胞 Glandular Cell</b><br><input type="checkbox"/> 非典型腺细胞 Atypical Glandular cells (AGC)<br><input type="checkbox"/> 宫颈管 Endocervical cells<br><input type="checkbox"/> 子宫内膜细胞 Endometrial cells<br><input type="checkbox"/> 腺细胞, 来源不明 Glandular cells, unknown source<br><input type="checkbox"/> 非典型腺细胞, 倾向于肿瘤性 AGC-FN<br><input type="checkbox"/> 宫颈管细胞, 倾向于肿瘤性 Endocervical cells, favor neoplastic<br><input type="checkbox"/> 腺细胞, 倾向于肿瘤性 Glandular cells, favor neoplastic<br><input type="checkbox"/> 宫颈管原位腺癌 Endocervical adenocarcinoma in situ (AIS)<br><input type="checkbox"/> 腺癌 Adenocarcinoma<br><input type="checkbox"/> 宫颈管型 Endocervical<br><input type="checkbox"/> 子宫内膜型 Endometrial<br><input type="checkbox"/> 其他 Others |
| <b>非肿瘤性 Non-neoplastic findings</b><br><input type="checkbox"/> 鳞状化生 Squamous metaplasia<br><input type="checkbox"/> 角化改变 Keratotic changes<br><input type="checkbox"/> 输卵管化生 Tubal metaplasia<br><input type="checkbox"/> 萎缩 Atrophy<br><input type="checkbox"/> 怀孕相关改变 Pregnancy-associated changes                                                              |                                                                                                                                                                                                                                                                                                                                                                                                                                                                                                                                                                                                                                                                                                                                                    |
| <b>其他 Other</b><br><input type="checkbox"/> 子宫内膜细胞 Endometrial (>=45y)                                                                                                                                                                                                                                                                                             |                                                                                                                                                                                                                                                                                                                                                                                                                                                                                                                                                                                                                                                                                                                                                    |

#### 报告意见与建议 Comments and suggestions:

未见上皮内病变或恶性病变。  
Negative for intraepithelial lesion or malignancy (NILM).

审核医师 Reviewed by: 张晴

Reporting Time 报告时间:

2024-09-03 15:52:13

主诊医师reported by: 吴洁

\*此报告仅供临床参考, 如与临床不符, 请与本科室联系。

\*This report is only for clinical reference. If it is inconsistent with the clinical practice, please contact our department.

地址: 上海嘉会国际医院, 上海市徐汇区桂平路689号

Address: Jiahui International Hospital (Shanghai), 689 Guiping Road, Xuhui District, Shanghai

电话: 4008683000 TEL: 4008683000



## II 化验报告 Laboratory

### 人类乳头瘤病毒基因分型 HPV Genotype,23 Types,Exfoliate Cells

| 项目名称 Entry Name        | 结果 Result      | 单位 Unit | 参考值 RV     |
|------------------------|----------------|---------|------------|
| 人乳头瘤病毒 16型 HPV type 16 | 阴性<br>Negative |         | 阴性Negative |
| 人乳头瘤病毒 18型 HPV type 18 | 阴性<br>Negative |         | 阴性Negative |
| 人乳头瘤病毒 33型 HPV type 33 | 阴性<br>Negative |         | 阴性Negative |
| 人乳头瘤病毒 31型 HPV type 31 | 阴性<br>Negative |         | 阴性Negative |
| 人乳头瘤病毒 35型 HPV type 35 | 阴性<br>Negative |         | 阴性Negative |
| 人乳头瘤病毒 39型 HPV type 39 | 阴性<br>Negative |         | 阴性Negative |
| 人乳头瘤病毒 45型 HPV type 45 | 阴性<br>Negative |         | 阴性Negative |
| 人乳头瘤病毒 51型 HPV type 51 | 阴性<br>Negative |         | 阴性Negative |
| 人乳头瘤病毒 52型 HPV type 52 | 阴性<br>Negative |         | 阴性Negative |
| 人乳头瘤病毒 53型 HPV type 53 | 阴性<br>Negative |         | 阴性Negative |
| 人乳头瘤病毒 56型 HPV type 56 | 阴性<br>Negative |         | 阴性Negative |
| 人乳头瘤病毒 58型 HPV type 58 | 阴性<br>Negative |         | 阴性Negative |
| 人乳头瘤病毒 59型 HPV type 59 | 阴性<br>Negative |         | 阴性Negative |
| 人乳头瘤病毒 66型 HPV type 66 | 阴性<br>Negative |         | 阴性Negative |
| 人乳头瘤病毒 68型 HPV type 68 | 阴性<br>Negative |         | 阴性Negative |
| 人乳头瘤病毒 73型 HPV type 73 | 阴性<br>Negative |         | 阴性Negative |
| 人乳头瘤病毒 82型 HPV type 82 | 阴性<br>Negative |         | 阴性Negative |
| 人乳头瘤病毒 6型 HPV type 6   | 阴性<br>Negative |         | 阴性Negative |
| 人乳头瘤病毒 11型 HPV type 11 | 阴性<br>Negative |         | 阴性Negative |
| 人乳头瘤病毒 42型 HPV type 42 | 阴性<br>Negative |         | 阴性Negative |



|                        |                |                   |
|------------------------|----------------|-------------------|
| 人乳头瘤病毒 43型 HPV type 43 | 阴性<br>Negative | 阴性Negative        |
| 人乳头瘤病毒 81型 HPV type 81 | 阴性<br>Negative | 阴性Negative        |
| 人乳头瘤病毒 83型 HPV type 83 | 阴性<br>Negative | 阴性Negative        |
| 检查者 Reported By:杨灵慧    |                | 审核者 Tested By:李家明 |

检查时间 Check Time:2024-09-03 13:16

### 分泌物湿片镜检 Microscope Exam, Wet Prep Or Wet Mount

| 项目名称 Entry Name    | 结果 Result        | 单位 Unit          | 参考值 RV     |
|--------------------|------------------|------------------|------------|
| 清洁度 Clear          | IV 异常Abn         |                  | I -- II    |
| 真菌 Fungus          | 阳性Positive 异常Abn |                  | 阴性Negative |
| 滴虫 Trichomonas     | 阴性<br>Negative   |                  | 阴性Negative |
| 检查者 Reported By:方言 |                  | 审核者 Tested By:袁浩 |            |

检查时间 Check Time:2024-09-02 13:20

### C13呼气试验 C13 Urea Breath Test

| 项目名称 Entry Name               | 结果 Result                                                     | 单位 Unit          | 参考值 RV     |
|-------------------------------|---------------------------------------------------------------|------------------|------------|
| C13呼气试验检测值 C13 UBT test value | 66.8 ↑ ‰                                                      | ‰                | <4.0       |
| C13呼气试验结果 C13 UBT Result      | 阳性Positive 异常Abn                                              |                  | 阴性Negative |
| 注释:                           | 检测值2-6为临界值,建议随访或复查!                                           |                  |            |
| Notes:                        | DOB 2-6 is equivocal, and follow-up or review is recommended. |                  |            |
| 检查者 Reported By:方言            |                                                               | 审核者 Tested By:袁浩 |            |

检查时间 Check Time:2024-09-02 12:23



尿常规分析 Urinalysis

| 项目名称 Entry Name             | 结果 Result        | 单位 Unit | 参考值 RV       |
|-----------------------------|------------------|---------|--------------|
| 颜色 Color                    | 琥珀色<br>Amber     |         |              |
| 浊度 Turbidity                | 微浊 Hazy          |         |              |
| 比重 Specific gravity         | 1.030            |         | 1.003--1.030 |
| pH值 pH                      | 6.0              |         | 4.5--8.0     |
| 白细胞酯酶 Leukocyte Esterase    | 阴性Neg            | leu/uL  | 阴性Neg        |
| 尿亚硝酸盐 Nitrite               | 阴性Neg            | mg/dL   | 阴性Neg        |
| 尿蛋白 Protein                 | 阴性Neg            | mg/dL   | 阴性Neg        |
| 尿酮体 Ketone                  | 10(+/-)    异常Abn | mg/dL   | 阴性Neg        |
| 尿糖 Glucose                  | 正常Norm           | mg/dL   | 正常Norm       |
| 尿胆原 Urobilinogen            | 正常Norm           | mg/dL   | 正常Norm       |
| 尿胆红素 Bilirubin              | 阴性Neg            | mg/dL   | 阴性Neg        |
| 潜血 Occult Blood             | 阴性Neg            | ery/uL  | 阴性Neg        |
| 白细胞 White Blood Cell        | 5.94             | p/uL    | 0.00--12.00  |
| 红细胞 Red Blood Cell          | 1.32             | p/uL    | 0.00--10.00  |
| 鳞状上皮细胞 Epithelial Cell      | 32.34    ↑       | p/uL    | 0.00--5.00   |
| 非鳞状上皮细胞 Non-Epithelial Cell | 0.00             | p/uL    | 0.00--2.00   |
| 透明管型 Hyaline Cast           | 0.00             | p/uL    | 0.00--2.00   |
| 病理管型 Pathocast              | 0.00             | p/uL    | 0.00--1.50   |
| 结晶 Crystals                 | 8.58    ↑        | p/uL    | 0.00--6.00   |

检查者 Reported By: 方言

审核者 Tested By: 袁浩

检查时间 Check Time: 2024-09-02 10:40



## 血流变检测 Blood Viscosity

| 项目名称 Entry Name                                       | 结果 Result | 单位 Unit           | 参考值 RV       |
|-------------------------------------------------------|-----------|-------------------|--------------|
| 全血低切粘度 1/s Whole Blood Low Shear Viscosity(1/s)       | 21.33 ↑   | mPa.s             | 13.79--20.13 |
| 全血低切粘度 5/s Whole Blood Low Shear Viscosity(5/s)       | 9.03      | mPa.s             | 6.81--9.59   |
| 全血中切粘度 30/s Whole Blood Middle Shear Viscosity (30/s) | 4.98      | mPa.s             | 4.29--5.91   |
| 全血高切粘度 200/s Whole Blood High Shear Viscosity(200/s)  | 3.63      | mPa.s             | 3.36--4.62   |
| 血浆粘度 Plasma viscosity                                 | 1.86 ↑    | mPa.s             | 1.26--1.70   |
| 血沉 ESR                                                | 7.00      | mm/h              | 0--20        |
| 红细胞压积 HCT                                             | 0.29 ↓    | L/L               | 0.35--0.45   |
| 全血还原粘度(低切) Low Shear Rate                             | 67.14 ↑   | mPa.s             | 26.87--53.91 |
| 全血还原粘度(高切) High Shear Rate                            | 6.10      | mPa.s             | 3.69--9.60   |
| 血沉方程 K值 K Value                                       | 13.26     |                   | 0.00--80.48  |
| 红细胞变形指数 Erythrocyte deformability                     | 0.81      |                   | 0.53--1.16   |
| 红细胞聚集指数 Erythrocyte Aggregation                       | 5.88      |                   | 2.98--5.99   |
| 红细胞刚性指数 Erythrocyte Stickness                         | 3.28      |                   | 2.17--7.62   |
| 全血高切相对指数 High Shear Rate                              | 1.95 ↓    |                   | 1.98--3.67   |
| 全血低切相对指数 Low Shear Rate                               | 11.47     |                   | 8.11--15.98  |
| 检查者 Reported By: 方言                                   |           | 审核者 Tested By: 袁浩 |              |

检查时间 Check Time: 2024-09-02 13:24

## 血脂肪代谢 LIPID PANEL

| 项目名称 Entry Name         | 结果 Result | 单位 Unit | 参考值 RV |
|-------------------------|-----------|---------|--------|
| 总胆固醇 Cholesterol, Total | 5.16      | mmol/L  | <5.20  |



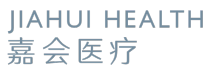

姓名Name: 吴蓉 RONG/WU    MRN: 0021069355

|                                                                                 |      |   |        |       |
|---------------------------------------------------------------------------------|------|---|--------|-------|
| 甘油三酯 Triglycerides (Trig)                                                       | 0.41 |   | mmol/L | <1.70 |
| 高密度脂蛋白胆固醇 High Density Lipoprotein Cholesterol (HDL-c)                          | 1.26 |   | mmol/L | >1.04 |
| 低密度脂蛋白胆固醇 Low Density Lipoprotein Cholesterol (LDL-c)                           | 3.83 | ↑ | mmol/L | <3.40 |
| 非高密度脂蛋白胆固醇(计算值) Non-High Density Lipoprotein Cholesterol (Non-HDL-c), (Cal,ted) | 3.90 |   | mmol/L | <4.10 |
| 极低密度脂蛋白胆固醇(计算值) Very Low Density Lipoprotein Cholesterol (VLDL-c), (Cal,ted)    | 0.07 |   | mmol/L |       |
| 动脉粥样硬化指数 (计算值) Atherosclerosis Index (Cal,ted)                                  | 3.1  |   |        | <4.0  |

检查者 Reported By:贺睿卿

审核者 Tested By:吴炯

检查时间 Check Time:2024-09-02 11:07

# 脂蛋白a Lpa, Lipoprotein A

| 项目名称 Entry Name     | 结果 Result | 单位 Unit | 参考值 RV |
|---------------------|-----------|---------|--------|
| 脂蛋白 a Lipoprotein a | 25.0      | nmol/L  | <75.0  |

检查者 Reported By:贺睿卿

审核者 Tested By:吴炯

检查时间 Check Time:2024-09-02 11:07

## 载脂蛋白A1 Apo A1, Apolipoprotein A1

| 项目名称 Entry Name                   | 结果 Result | 单位 Unit | 参考值 RV     |
|-----------------------------------|-----------|---------|------------|
| 载脂蛋白 A1 Apolipoprotein A1 (ApoA1) | 1.08      | g/L     | 1.08--2.25 |

检查者 Reported By:贺睿卿

审核者 Tested By:吴炯

检查时间 Check Time:2024-09-02 11:07



## 载脂蛋白B Apo B, Apolipoprotein B

| 项目名称 Entry Name                  | 结果 Result | 单位 Unit          | 参考值 RV     |
|----------------------------------|-----------|------------------|------------|
| 载脂蛋白 B Apolipoprotein B (ApoB)   | 1.13      | g/L              | 0.60--1.17 |
| 检查者 Reported By:贺睿卿              |           | 审核者 Tested By:吴炯 |            |
| 检查时间 Check Time:2024-09-02 11:07 |           |                  |            |

## 肝功能测试 Liver Function Test

| 项目名称 Entry Name                                      | 结果 Result | 单位 Unit | 参考值 RV           |
|------------------------------------------------------|-----------|---------|------------------|
| 总胆红素 Bilirubin, Total                                | 5.7       | umol/L  | 0.0--21.0        |
| 直接胆红素 Bilirubin Direct                               | 2.7       | umol/L  | 0.0--8.0         |
| 间接胆红素（计算值） Bilirubin Indirect, (Cal,ted)             | 3.0       | umol/L  | 0.0--12.8        |
| 总蛋白 Total Protein (TP)                               | 72        | g/L     | 65--85           |
| 球蛋白（计算值） Globulin, (Cal,ted)                         | 27        | g/L     | 20--40           |
| 白蛋白/球蛋白 比值 (计算值)<br>Albumin/Globulin Ratio (Cal,ted) | 1.7       |         | 1.2--2.4         |
| 丙氨酸氨基转移酶 Alanine<br>Aminotransferase (ALT)           | 8         | U/L     | 7--40            |
| 天冬氨酸氨基转移酶 Aspartate<br>Aminotransferase (AST)        | 16        | U/L     | 13--35           |
| 碱性磷酸酶 Alkaline Phosphatase (ALP)                     | 63        | U/L     | 35--100          |
| γ-谷氨酰基转移酶 Gamma-Glutamyl<br>Transpeptidase (γ-GT)    | 16        | U/L     | 7--45            |
| 检查者 Reported By:贺睿卿                                  |           |         | 审核者 Tested By:吴炯 |
| 检查时间 Check Time:2024-09-02 11:07                     |           |         |                  |



## 肌酐 Creatinine

| 项目名称 Entry Name                                                                           | 结果 Result | 单位 Unit                   | 参考值 RV |
|-------------------------------------------------------------------------------------------|-----------|---------------------------|--------|
| 肌酐 Creatinine (Crea)                                                                      | 57        | umol/L                    | 45--84 |
| 肌酐估算肾小球滤过率(CKD-EPI) Creatinine based Estimated Glomerular Filtration Rate, eGFR (CKD-EPI) | 108       | mL/min/1.73m <sup>2</sup> | >60    |

检查者 Reported By:贺睿卿

审核者 Tested By:吴炯

检查时间 Check Time:2024-09-02 11:07

## 尿素氮 Urea

| 项目名称 Entry Name               | 结果 Result | 单位 Unit | 参考值 RV     |
|-------------------------------|-----------|---------|------------|
| 尿素氮 Blood Urea Nitrogen (BUN) | 5.20      | mmol/L  | 2.76--8.07 |

检查者 Reported By:贺睿卿

审核者 Tested By:吴炯

检查时间 Check Time:2024-09-02 11:07

## 钙, 血清 Calcium, Total(Serum)

| 项目名称 Entry Name                          | 结果 Result | 单位 Unit | 参考值 RV     |
|------------------------------------------|-----------|---------|------------|
| 白蛋白 Albumin (Alb)                        | 45        | g/L     | 40--55     |
| 总钙 Calcium (Ca), Total                   | 2.50      | mmol/L  | 2.15--2.50 |
| 血清白蛋白修正钙(计算值) Albumin Calculated Calcium | 2.40      | mmol/L  |            |

检查者 Reported By:贺睿卿

审核者 Tested By:吴炯

检查时间 Check Time:2024-09-02 11:07

## 空腹血糖 Glucose, Fasting

| 项目名称 Entry Name        | 结果 Result | 单位 Unit | 参考值 RV     |
|------------------------|-----------|---------|------------|
| 空腹葡萄糖 Glucose, Fasting | 5.12      | mmol/L  | 3.90--5.60 |



检查者 Reported By: 贺睿卿

审核者 Tested By: 吴炯

检查时间 Check Time: 2024-09-02 11:07

## 糖化血红蛋白 HbA1C, Hemoglobin A1C

| 项目名称 Entry Name                   | 结果 Result | 单位 Unit     | 参考值 RV   |
|-----------------------------------|-----------|-------------|----------|
| 糖化血红蛋白 (HbA1c) Hemoglobin A1c, WB | 5.7       | %           | 4.0--6.0 |
| IFCC-A1c IFCC-A1c                 | 39        | mmol/molA1c | 20--42   |

检查者 Reported By: 朱婷

审核者 Tested By: 吴炯

检查时间 Check Time: 2024-09-02 10:57

## 游离三碘甲状腺原氨酸 FT3, Free Triiodothyronine

| 项目名称 Entry Name                                 | 结果 Result | 单位 Unit | 参考值 RV     |
|-------------------------------------------------|-----------|---------|------------|
| 游离三碘甲状腺原氨酸(FT3)<br>Triiodothyronine, Free (FT3) | 3.75      | pmol/L  | 3.10--6.80 |

检查者 Reported By: 贺睿卿

审核者 Tested By: 吴炯

检查时间 Check Time: 2024-09-02 12:46

## 游离甲状腺激素 FT4, Free Thyroxin

| 项目名称 Entry Name                    | 结果 Result | 单位 Unit | 参考值 RV     |
|------------------------------------|-----------|---------|------------|
| 游离甲状腺素 (FT4) Thyroxine, Free (FT4) | 14.3      | pmol/L  | 12.0--22.0 |

检查者 Reported By: 贺睿卿

审核者 Tested By: 吴炯

检查时间 Check Time: 2024-09-02 12:46

## 促甲状腺激素 TSH, Thyroid Stimulating Hormone

| 项目名称 Entry Name                               | 结果 Result | 单位 Unit | 参考值 RV       |
|-----------------------------------------------|-----------|---------|--------------|
| 促甲状腺激素(TSH) Thyroid Stimulating Hormone (TSH) | 2.520     | uIU/mL  | 0.270--4.200 |



检查者 Reported By:贺睿卿

审核者 Tested By:吴炯

检查时间 Check Time:2024-09-02 12:46

## 睾酮 T, Testosterone

| 项目名称 Entry Name       | 结果 Result | 单位 Unit | 参考值 RV     |
|-----------------------|-----------|---------|------------|
| 睾酮 TESTO Testosterone | 0.86      | nmol/L  | 0.29--1.67 |

检查者 Reported By:贺睿卿

审核者 Tested By:吴炯

检查时间 Check Time:2024-09-02 12:46

## 孕酮 P, Progesterone

| 项目名称 Entry Name | 结果 Result | 单位 Unit | 参考值 RV                                                                                                                                                                                                |
|-----------------|-----------|---------|-------------------------------------------------------------------------------------------------------------------------------------------------------------------------------------------------------|
| 孕酮 PROG         | 0.12      | ng/mL   | 未孕unpregnancy; 卵泡期Follicular: 0.057-0.893; 排卵期Midcycle: 0.121-12.0; 黄体期Luteal: 1.83-23.9; 绝经期Postmenopausal: <0.126; 怀孕pregnancy; 孕早期First trimester: 11.0-44.3; 孕中期Mid-trimester: 25.4-83.3; 孕晚期Last |

检查者 Reported By:贺睿卿

审核者 Tested By:吴炯

检查时间 Check Time:2024-09-02 12:46

## 雌二醇 E2, Estradiol

| 项目名称 Entry Name | 结果 Result | 单位 Unit | 参考值 RV                                                                                          |
|-----------------|-----------|---------|-------------------------------------------------------------------------------------------------|
| 雌二醇 E2          | 81.8      | pg/mL   | 卵泡期Follicular: 30.94-90.4; 排卵期Midcycle: 60.4-533; 黄体期Luteal: 60.4-232; 绝经期Postmenopausal: <138; |

检查者 Reported By:贺睿卿

审核者 Tested By:吴炯



检查时间 Check Time:2024-09-02 12:46

## 黄体生成素 LH, Luteinizing Hormone

| 项目名称 Entry Name     | 结果 Result | 单位 Unit          | 参考值 RV                                                                                          |
|---------------------|-----------|------------------|-------------------------------------------------------------------------------------------------|
| 黄体生成素 LH            | 14.8      | mIU/mL           | 卵泡期Follicular: 2.4-12.6;排卵期Midcycle: 14.0-95.6;黄体期Luteal: 1.0-11.4;绝经期Postmenopausal: 7.7-58.5; |
| 检查者 Reported By:贺睿卿 |           | 审核者 Tested By:吴炯 |                                                                                                 |

检查时间 Check Time:2024-09-02 12:46

## 泌乳素 Pro, Prolactin

| 项目名称 Entry Name     | 结果 Result | 单位 Unit          | 参考值 RV      |
|---------------------|-----------|------------------|-------------|
| 泌乳素 PRL Prolactin   | 18.76     | ng/mL            | 4.79--23.30 |
| 检查者 Reported By:贺睿卿 |           | 审核者 Tested By:吴炯 |             |

检查时间 Check Time:2024-09-02 12:46

## 促卵泡生成素 FSH, Follicle Stimulating Hormone

| 项目名称 Entry Name               | 结果 Result | 单位 Unit          | 参考值 RV                                                                                      |
|-------------------------------|-----------|------------------|---------------------------------------------------------------------------------------------|
| 促卵泡生成素 FSH                    | 17.4      | mIU/mL           | 卵泡期Follicular 3.5-12.5;排卵期Midcycle 4.7-21.5;黄体期Luteal 1.7-7.7;绝经期Postmenopausal 25.8-134.8; |
| LH/FSH (计算值) LH/FSH (Cal,ted) | 0.85      |                  | <2.0                                                                                        |
| 检查者 Reported By:贺睿卿           |           | 审核者 Tested By:吴炯 |                                                                                             |

检查时间 Check Time:2024-09-02 12:46



## 血尿酸 Uric Acid(Serum)

| 项目名称 Entry Name     | 结果 Result | 单位 Unit          | 参考值 RV   |
|---------------------|-----------|------------------|----------|
| 尿酸 Uric Acid (UA)   | 283       | umol/L           | 155--357 |
| 检查者 Reported By:贺睿卿 |           | 审核者 Tested By:吴炯 |          |

检查时间 Check Time:2024-09-02 11:07

## 静脉全血计数 CBC, Complete Blood Count (Venous)

| 项目名称 Entry Name  | 结果 Result | 单位 Unit              | 参考值 RV     |
|------------------|-----------|----------------------|------------|
| 白细胞 WBC          | 3.42 ↓    | ×10 <sup>9</sup> /L  | 3.50--9.50 |
| 红细胞 RBC          | 4.52      | ×10 <sup>12</sup> /L | 3.80--5.10 |
| 血红蛋白 Hgb         | 88 ↓      | g/L                  | 115--150   |
| 红细胞压积 HCT        | 0.29 ↓    | L/L                  | 0.35--0.45 |
| 平均红细胞体积 MCV      | 63.8 ↓    | fL                   | 82--100    |
| 平均红细胞血红蛋白含量 MCH  | 19.5 ↓    | pg                   | 27.0--34.0 |
| 平均红细胞血红蛋白浓度 MCHC | 306 ↓     | g/L                  | 316--354   |
| 血小板 PLT          | 371 ↑     | ×10 <sup>9</sup> /L  | 125--350   |
| 中性粒细胞% NEUT%     | 55.1      | %                    | 40.0--75.0 |
| 淋巴细胞% LYMPH%     | 32.6      | %                    | 20.0--50.0 |
| 单核细胞% MONO%      | 8.3       | %                    | 3.0--10.0  |
| 嗜酸性粒细胞% EO%      | 3.5       | %                    | 0.4--8.0   |
| 嗜碱性粒细胞% BASO%    | 0.5       | %                    | 0--1.0     |
| 中性粒细胞# NEUT#     | 1.88      | ×10 <sup>9</sup> /L  | 1.8--6.3   |
| 淋巴细胞# LYMPH#     | 1.11      | ×10 <sup>9</sup> /L  | 1.10--3.20 |
| 单核细胞# MONO#      | 0.28      | ×10 <sup>9</sup> /L  | 0.10--0.60 |



|                     |      |                     |            |
|---------------------|------|---------------------|------------|
| 嗜酸性粒细胞# EO#         |      | ×10 <sup>9</sup> /L | 0.02--0.52 |
| 嗜碱性粒细胞# BASO#       | 0.02 | ×10 <sup>9</sup> /L | 0.00--0.06 |
| 红细胞分布宽度,标准差 RDW-SD  | 43.5 | fL                  | 37.0--54.0 |
| 红细胞分布宽度,变异系数 RDW-CV | 17.5 | ↑ %                 | 11.0--16.0 |
| 血小板体积分布宽度 PDW       | 15.9 | fL                  | 9--17      |
| 平均血小板体积 MPV         | 8.6  | ↓ fL                | 9--13      |
| 大血小板比率 P-LCR        | 19.7 | %                   | 13--43     |
| 血小板压积 PCT           | 0.32 | %                   | 0.17--0.35 |

检查者 Reported By: 方言                      审核者 Tested By: 袁浩

检查时间 Check Time: 2024-09-02 10:19

### 总铁结合力 Tibc, Iron Binding Capacity

| 项目名称 Entry Name                                          | 结果 Result | 单位 Unit | 参考值 RV      |
|----------------------------------------------------------|-----------|---------|-------------|
| 铁 Iron (Fe)                                              | 2.54 ↓    | umol/L  | 5.83--34.50 |
| 不饱和铁结合力 Unsaturated Iron Binding Capacity (UIBC)         | 72.2 ↑    | umol/L  | 24.2--70.1  |
| 总铁结合力（计算值） Total Iron-Binding Capacity (TIBC), (Cal,ted) | 75        | umol/L  | 54--77      |
| 铁饱和度（计算值） Iron Saturation, (Cal,ted)                     | 3 ↓       | %       | 20--55      |

检查者 Reported By: 贺睿卿                      审核者 Tested By: 吴炯

检查时间 Check Time: 2024-09-02 11:07

### 铁蛋白 FER, Ferritin

| 项目名称 Entry Name | 结果 Result | 单位 Unit | 参考值 RV  |
|-----------------|-----------|---------|---------|
| 铁蛋白 Ferritin    | 8 ↓       | ug/L    | 15--150 |

检查者 Reported By: 贺睿卿                      审核者 Tested By: 吴炯



检查时间 Check Time:2024-09-02 12:46

## 甲胎蛋白 AFP, Alpha - Fetoprotein

| 项目名称 Entry Name                  | 结果 Result | 单位 Unit | 参考值 RV           |
|----------------------------------|-----------|---------|------------------|
| 甲胎蛋白 Alpha - Fetoprotein (AFP)   | 8.3 ↑     | ng/mL   | ≤7.0             |
| 检查者 Reported By:贺睿卿              |           |         | 审核者 Tested By:吴炯 |
| 检查时间 Check Time:2024-09-02 12:46 |           |         |                  |

## 癌胚抗原 CEA,Carcinoembryonic Antigen

| 项目名称 Entry Name                  | 结果 Result           | 单位 Unit          | 参考值 RV   |
|----------------------------------|---------------------|------------------|----------|
| 癌胚抗原 Carcinoembryonic Ag (CEA)   | 1.0                 | ng/mL            | 0.0--5.0 |
| CEA吸烟人群参考范围 CEA for Smokers      | 0.0--6.5<br>ng/mL   |                  |          |
|                                  | 检查者 Reported By:贺睿卿 | 审核者 Tested By:吴炯 |          |
| 检查时间 Check Time:2024-09-02 12:46 |                     |                  |          |

## 糖类抗原19-9 Ca19 - 9, Carbohydrate Angtigen 19 - 9

| 项目名称 Entry Name                             | 结果 Result | 单位 Unit          | 参考值 RV    |
|---------------------------------------------|-----------|------------------|-----------|
| 糖类抗原 19-9 Carbohydrate Antigen 19-9 (CA199) | 28.0 ↑    | U/mL             | 0.0--27.0 |
| 检查者 Reported By:贺睿卿                         |           | 审核者 Tested By:吴炯 |           |
| 检查时间 Check Time:2024-09-02 12:46            |           |                  |           |

## 糖类抗原125 Ca125

| 项目名称 Entry Name                           | 结果 Result | 单位 Unit          | 参考值 RV    |
|-------------------------------------------|-----------|------------------|-----------|
| 糖类抗原 125 Carbohydrate Antigen 125 (CA125) | 162.0 ↑   | U/mL             | 0.0--35.0 |
| 检查者 Reported By:贺睿卿                       |           | 审核者 Tested By:吴炯 |           |



检查时间 Check Time:2024-09-02 12:46

## 糖类抗原242 Ca24-2, Cancer Antigen 242

| 项目名称 Entry Name                            | 结果 Result | 单位 Unit          | 参考值 RV    |
|--------------------------------------------|-----------|------------------|-----------|
| 糖类抗原 242 Carbohydrate Antigen 24-2 (CA242) | 3.8       | U/mL             | 0.0--10.0 |
| 检查者 Reported By:王姝涵                        |           | 审核者 Tested By:吴炯 |           |

检查时间 Check Time:2024-09-02 11:33

## 糖类抗原724 Ca 72 - 4 Cancer Antigen

| 项目名称 Entry Name                         | 结果 Result | 单位 Unit          | 参考值 RV    |
|-----------------------------------------|-----------|------------------|-----------|
| 糖类抗原 72 - 4 Carbohydrate Antigen 72 - 4 | 1.8       | U/mL             | 0.0--10.0 |
| 检查者 Reported By:王姝涵                     |           | 审核者 Tested By:吴炯 |           |

检查时间 Check Time:2024-09-02 11:33

## 糖类抗原50 Ca 50

| 项目名称 Entry Name                        | 结果 Result | 单位 Unit          | 参考值 RV    |
|----------------------------------------|-----------|------------------|-----------|
| 糖类抗原 50 Carbohydrate Antigen 50 (CA50) | 15.5      | U/mL             | 0.0--25.0 |
| 检查者 Reported By:王姝涵                    |           | 审核者 Tested By:吴炯 |           |

检查时间 Check Time:2024-09-02 11:33

## 糖类抗原15 - 3 Ca15 - 3, Cancer Antigen 15 - 3

| 项目名称 Entry Name                             | 结果 Result | 单位 Unit          | 参考值 RV |
|---------------------------------------------|-----------|------------------|--------|
| 糖类抗原 15-3 Carbohydrate Antigen 15-3 (CA153) | 21.8      | U/mL             | <=26.4 |
| 检查者 Reported By:贺睿卿                         |           | 审核者 Tested By:吴炯 |        |

检查时间 Check Time:2024-09-02 12:46



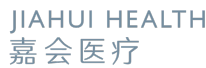

## 细胞角蛋白19片段 Cyfra21 - 1(Cytokeratin19 - Fragment)

检查时间 Check Time:2024-09-02 11:33

## 人绒毛膜促性腺激素 HCG, Human Chorionic Gonadotropin

55/58



检查者 Reported By:贺睿卿

审核者 Tested By:吴炯

检查时间 Check Time:2024-09-02 12:46

## 鳞癌相关抗原 Scc, Squamous Cell Carcinoma Antigen

| 项目名称 Entry Name                              | 结果 Result | 单位 Unit | 参考值 RV   |
|----------------------------------------------|-----------|---------|----------|
| 鳞癌相关抗原 Squamous Cell Carcinoma Antigen (SCC) | 0.9       | ng/mL   | 0.0--2.5 |

检查者 Reported By:王姝涵

审核者 Tested By:吴炯

检查时间 Check Time:2024-09-02 11:33

## 神经元特异性烯醇化酶 NSE, Neuron - Specific Enolase

| 项目名称 Entry Name                      | 结果 Result | 单位 Unit | 参考值 RV    |
|--------------------------------------|-----------|---------|-----------|
| 神经元特异性烯醇化酶 Neuron - Specific Enolase | 6.9       | ng/mL   | 0.0--15.7 |

检查者 Reported By:王姝涵

审核者 Tested By:吴炯

检查时间 Check Time:2024-09-02 11:33

## 肿瘤特异性生长因子 TSGF, Tumor-Specific Growth Factor

| 项目名称 Entry Name                         | 结果 Result | 单位 Unit | 参考值 RV |
|-----------------------------------------|-----------|---------|--------|
| 恶性肿瘤特异生长因子 Tumor Specific Growth Factor | 66.00 ↑   | U/mL    | 0--64  |

检查者 Reported By:受委托实验室

审核者 Tested By:吴炯

检查时间 Check Time:2024-09-03 08:38

## 维生素B12 Vitamin B12

| 项目名称 Entry Name     | 结果 Result | 单位 Unit | 参考值 RV   |
|---------------------|-----------|---------|----------|
| 维生素 B12 Vitamin B12 | 809 ↑     | pg/mL   | 197--771 |

检查者 Reported By:贺睿卿

审核者 Tested By:吴炯



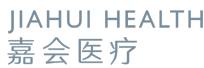

检查时间 Check Time:2024-09-02 12:46

检查时间 Check Time:2024-09-02 12:46



尊敬的贵宾：

您好！欢迎您到嘉会医疗做健康评估。

此报告仅作保健参考之用，如对检查结果有疑问，欢迎来电咨询。如报告中发现有异常项目请您及时到医院复查，并根据医生意见及时治疗。如有未提及的异常指标，表示该指标的异常目前没有特殊临床意义，可以忽略。本次实验检查结果，只对本次送检标本负责。因本次检查范围有限，结果仅供参考。如您正接受相关治疗，请您仍遵原诊断和医嘱。医学科技发展至今，对于疾病筛检仍有其限制和检查盲点，健康评估未发现异常情况，并不代表完全没有潜在性疾病，若出现任何症状请立即就医。

健康检查后，才是促进健康的开始，请您注意自己身体状况及变化，维持良好的生活质量，改善不良的行为与饮食习惯，定期接受健康检查。

祝福您健康快乐！

嘉会医疗健康管理中心

Dear Guest,

Thank you for choosing Jiahui Health for your health assessment.

The report is for reference only. If you have questions about the results of certain items, please don't hesitate to reach us. For any abnormal items in the report, please arrange followup visit for proper treatment or further evaluation, based on the medical advice provided by our physician. If you find abnormal index but not mentioned in your report, this means it has no special clinical significance at present and can be ignored. The labtory results are only responsible for the specimens submitted for this visit. Your health assessment examination is for health screening purpose. If you are receiving medical treatment, please follow your doctor's diagnosis and medical advice. Despite our highly advanced medical science and technology, there are still limitations and blind spots for disease screening. No abnormal conditions in the physical examination does not mean no potential disease. If any symptoms occur, please seek medical advice immediately.

Health assessment is only the beginning of health promotion. We recommend to pay attention to your body condition and any change, maintain a healthy life style with good nutrituion and regular health check screening.

We wish you good health and happy life!

Jiahui Health Management Center